

Collection d'imagerie radiologique

Echographie abdominale

Aspects normaux et pathologiques

W. TENBIEG H. HARJUNG

Traduction par C. LÜFT- BLÉRY



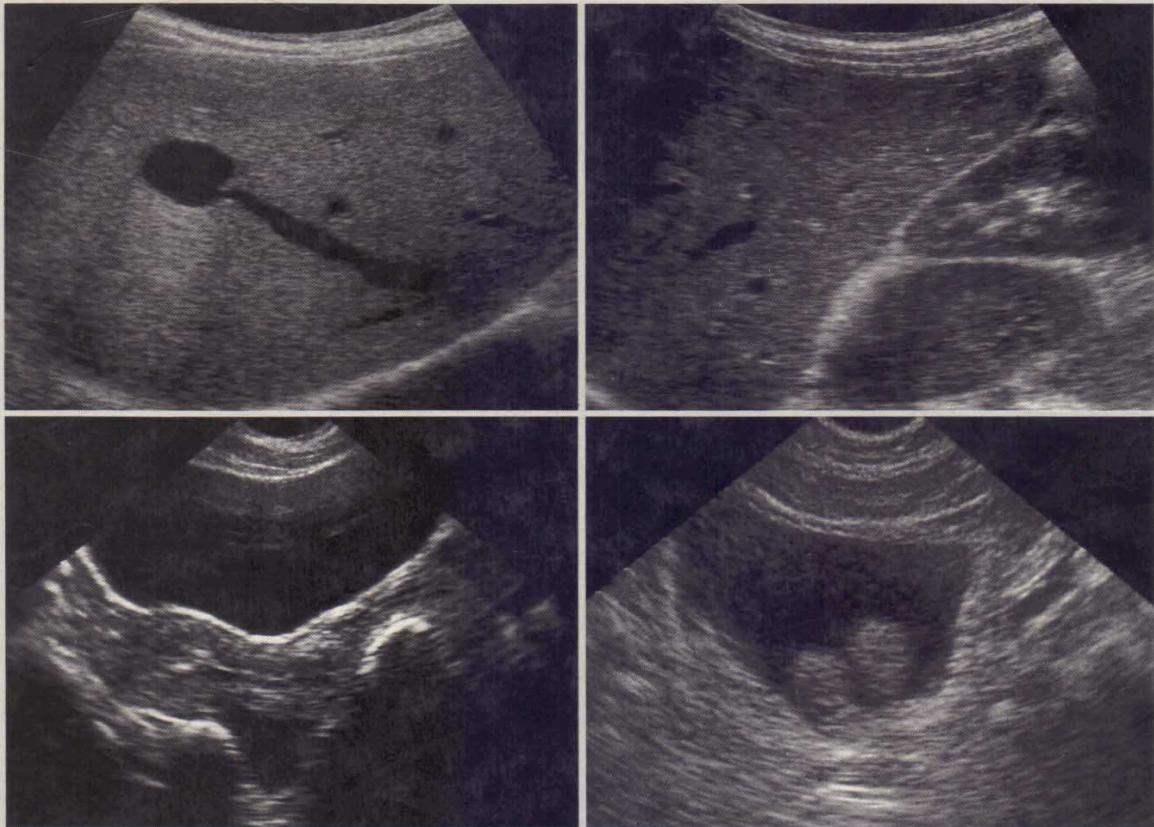

MASSON 

Table des matières

PRÉFACE	5
AVANT- PROPOS	6
1. Le foie	11
Introduction.....	12
Échostructure normale.....	17
Hépatites	19
Stéatose hépatique	20
Cirrhose hépatique.....	22
Foie de stase	34
Syndrome de Budd-Chiari.....	35
Discussion.....	38
Kystes.....	38
Échinococcose	40
Abscess.....	43
Hématome.....	45
Hémangiome.....	46
Adénome.....	51
Hyperplasie nodulaire focale.....	52
Calcifications régionales	53
Tumeurs hépatiques malignes primitives.....	54
Métastases hépatiques.....	56
Pseudo-tumeurs	64
Discussion.....	68
2. La vésicule biliaire	73
Introduction	74
Aspect normal — variations	77
Lithiase vésiculaire	82
Cholécystite aiguë.....	86
Hydrocholécyste	88
Empyème vasculaire.....	89
Boue vésiculaire.....	90
Cholécystite chronique.....	93
Vésicule porcelaine.....	97
Tumeurs bénignes.....	98
Tumeurs malignes.....	100
Discussion.....	103
3. Les voies biliaires	111
Introduction.....	112
Aspect normal — variations	114
Voies biliaires intra-hépatiques périphériques dilatées.....	116
Lithiase du cholédoque	119
Cholangite.....	123
Aérobilie	124
Syndrome de Caroli	125
Carcinome des voies biliaires.....	126
Processus de la tête du pancréas	128
Discussion.....	129
4. Le pancréas	134
Introduction.....	134
Aspect normal — variations	137
Pancréatite aiguë.....	141
Phénomènes associés à la pancréatite aiguë.....	144
Pancréatite chronique	146
Kystes pancréatiques	152
Tumeurs pancréatiques.....	155
Discussion.....	161

5. La rate.....	165
Introduction	166
Aspect normal — variantes	168
Splénomégalie homogène	170
Foyers	172
Post-traumatique	178
Discussion	179
6. Les reins.....	183
Introduction	184
Aspect normal — Variantes	189
Atteintes diffuses du parenchyme rénal	194
Stase urinaire, hydronéphrose	203
Lithiase urinaire.....	208
Tumeurs rénales	211
Kystes rénaux	217
Reins kystiques.....	219
Traumatisme du rein.....	220
Aspects rares.....	221
Discussion	223
7. Les surrénales.....	231
Introduction	232
Aspect normal.....	235
Adénome	236
Pheochromocytome.....	237
Kystes	239
Métastases	240
Carcinome	242
Discussion	243
8. Les adénopathies	247
Introduction	248
Hile du foie	251
Hile de la rate.....	254
Adénopathies péripancréatiques	255
Adénopathies mésentériques.....	257
Paroi abdominale et tractus gastro-intestinal	259
Adénopathies para-aortiques et para-caves.....	262
Adénopathies para-iliaques.....	266
Métastases ganglionnaires	268
Discussion	271
9. Les vaisseaux.....	277
Introduction	278
Aspect normal — variantes	280
Athérosclérose de l'aorte.....	284
Anévrysmes aortiques	286
Système veineux	290
Discussion	293
10. Estomac et intestin	297
Introduction	298
Aspect normal.....	300
Modifications tumorales	302
Modifications inflammatoires.....	304
Échographie colique.....	307
Subocclusion — occlusion.....	311
Discussion	313
11. La paroi abdominale, la cavité péritonéale et le rétropéritoine	315
Introduction	316
Foyer dans la paroi abdominale	319
Liquide dans la cavité péritonéale.....	321
Carcinose péritonéale	323
Air libre.....	325
Formations liquidiennes.....	326
Formations solides	330
Discussion	334
12. La vessie et les organes génitaux masculins.....	339
Introduction	340
Aspect normal.....	343
Calcul vésical	344
Caillots et débris.....	345
Tumeurs vésicales	346
Prostatite aiguë et chronique	348
Adénome prostatique	349

Carcinome de la prostate	352
Vésicules séminales	354
Discussion	355
13. L'appareil génital féminin	359
Introduction.....	360
Aspect normal — Variantes.....	363
Modifications liées au cycle	366
Tumeurs utérines	368
Tumeurs kystiques de l'ovaire.....	371
Tumeurs ovariennes solides et solides kystiques	373
Maladies inflammatoires des annexes.....	375
Grossesse extra-utérine.....	377
Variations — aspects rares	378
Discussion.....	380
14. Les processus sus-diaphragmatiques	385
Introduction.....	386
Épanchement pleural libre	388
Épanchement pleural cloisonné.....	389
Tumeurs proches à la plèvre	390
Carcinose pleurale	392
Épanchement pleural échogène	393
Atélectasie, infiltrats pulmonaires	394
Épanchement péricardique	397
Discussion.....	398
Index alphabétique.....	403