

الأستاذ الدكتور عصام شعبان

جراحة أورام الفم والوجه والفكين



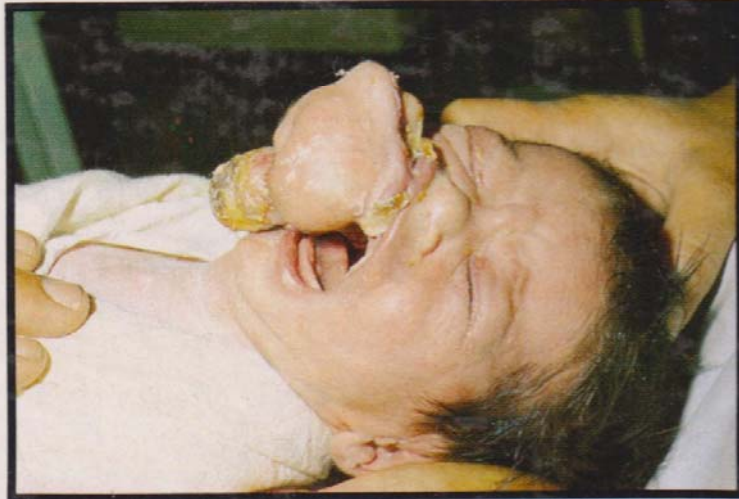

إطلس طب



1-610-55-1

الأستاذ الدكتور عصام شعبان

أستاذ جراحة الفم والفكين - كلية طب الأسنان في جامعة دمشق
عميد كلية طب الأسنان في جامعة دمشق سابقاً
رئيس جمعية جراحة الفم والفكين في مشفى السك
رئيس جمعية جراحة الفم والفكين في سورية



جراح الفم والفكين

أطلس ملون

169 صورة ملونة

فهرس الصور الفوتوغرافية والشعاعية

رقم الصورة

16	الورم الليفي العظمي أثناء الاستئصال	1	ورم ليفي في الفك العلوي
17	الورم الليفي العظمي بعد الاستئصال	2	الاستئصال الجراحي للورم الليفي
18	خيطة الجلد بالخيط الحريرية السوداء	3	الورم الليفي بعد الاستئصال
19	بعد إنتهاء خياطة الجلد بالخيط الحريرية السوداء	4	الفحص النسيجي للورم الليفي
20	الفحص النسيجي للورم الليفي العظمي	5	ورم ليفي في باطن الخد
21	ورم ليفي عظمي في الفك العلوي	6	الاستئصال الجراحي للورم الليفي
22	صورة شعاعية بوضعية الجيوب للورم الليفي العظمي	7	الورم الليفي بعد الاستئصال
23	التخطيط بأزرق المتلين لطريقة (مور)	8	الفحص النسيجي للورم الليفي
24	الاستئصال الجراحي للورم الليفي العظمي	9	ورم ليفي عظمي في أيمن وأيسر الفك السفلي
25	خيطة الجلد بالخيط الحريرية السوداء	10	صورة شعاعية أمامية خلفية للورم الليفي العظمي
26	الفحص النسيجي للورم الليفي العظمي	11	صورة شعاعية جانبية للجمجمة للورم الليفي العظمي
27	ورم ذو خلايا عرطلة حبيبي مرم في الفك العلوي	12	الورم الليفي العظمي بعد الاستئصال الجراحي
28	الاستئصال الجراحي للورم ذو الخلايا العرطلة	13	الفحص النسيجي للورم الليفي العظمي
29	بعد إزالة الخيط الحريرية السوداء	14	ورم ليفي عظمي كبير في الفك السفلي
30	الأنسجة الورمية بعد الاستئصال الجراحي	15	صورة شعاعية بانورامية للورم الليفي العظمي
31	الفحص النسيجي للورم ذو الخلايا العرطلة		

32	ورم ذو خلايا عرطلة حبيبي مرمم في منطقة الإرتفاق الذقني	59	مسكن ورم مصورات الميناء في الفك العلوي والجيب الفكّي
33	صورة شعاعية بانورامية لورم ذو الخلايا العرطلة	60	خياطة النسيج اللثوية بالخيط الحريرية السوداء
34	الورم ذو الخلايا العرطلة أثناء الاستئصال الجراحي	61	ورم مصورات الميناء بعد الاستئصال الجراحي
35	الورم ذو الخلايا العرطلة بعد الاستئصال الجراحي	62	الفحص النسيجي لورم مصورات الميناء
36	خياطة الجلد بواسطة الخيط الحريرية السوداء	63	ورم مصورات الميناء في الفك السفلي
37	الأنسجة الورمية بعد الاستئصال	64	صورة شعاعية أمامية خلفية لورم مصورات الميناء
38	الفحص النسيجي للورم ذو الخلايا العرطلة	65	التخطيط بأزرق الميتلين لمكان إجراء الشق الجراحي
39	ورم ذو خلايا عرطلة في جسم الفك السفلي الأيسر	66	ورم مصورات الميناء أثناء الاستئصال الجراحي
40	حلاقة شعر المريضة قبل العمل الجراحي	67	خياطة الأنسجة الداخلية بواسطة خيطان الكات كوت
41	الورم ذو الخلايا العرطلة أثناء الاستئصال الجراحي	68	خياطة الجلد بواسطة الخيط الحريرية السوداء
42	خياطة الجلد بالخيط الحريرية السوداء	69	ورم مصورات الميناء بعد الاستئصال الجراحي
43	صورة جانبية لخياطة الجلد ويبدو المفجر المطاطي	70	صورة شعاعية أمامية خلفية بعد استئصال ورم مصورات الميناء
44	الأنسجة الورمية بعد الاستئصال الجراحي	71	الفحص النسيجي لورم مصورات الميناء
45	المريضة بعد مرور سنة كاملة على الاستئصال الجراحي	72	ورم مصورات الميناء في جسم الفك السفلي الأيسر
46	الفحص النسيجي للورم ذو الخلايا العرطلة	73	ورم مصورات الميناء كما يظهر من داخل الفم
47	ورم سني مختلط في الفك السفلي	74	صورة شعاعية بانورامية لورم مصورات الميناء
48	صورة شعاعية للورم السني المختلط	75	خياطة الجلد بعد الاستئصال الجراحي لورم مصورات الميناء
49	الورم السني المختلط بعد الاستئصال الجراحي	76	طعم عظمي مأخوذ من القنطرة الحرقفية
50	الفحص النسيجي للورم السني المختلط	77	صورة شعاعية بانورامية بعد التطعيم لورم مصورات الميناء
51	ورم سني في الفكين العلوي والسفلي	78	ورم مختلط في قبة الحنك
52	منظر جانبي لوجه المريض المصاب بورم سني	79	الورم المختلط بعد الاستئصال الجراحي
53	صورة شعاعية بانورامية للورم السني في الفكين	80	الأنسجة الورمية للورم المختلط بعد الاستئصال
54	ورم مصورات الميناء في الفك العلوي	81	الورم المختلط بعد الاستئصال محاطاً بمحفظة
55	ورم مصورات الميناء كما يبدو من داخل الفم	82	شاش موضوع مكان استئصال الورم المختلط
56	صورة شعاعية صغيرة لورم مصورات الميناء	83	الفحص النسيجي للورم المختلط
57	صورة شعاعية بوضعية الجيوب لورم مصورات الميناء	84	ورم مختلط كبير في منطقة الغدة النكفية
58	الاستئصال الجراحي من داخل الفم لورم مصورات الميناء		

85	منظر جانبي لوجه المريض المصاب بورم مختلط	115	صورة شعاعية أمامية خلفية للورم الملائكي
86	ورم مختلط لمولود عمره 24 ساعة في الفك العلوي	116	صورة شعاعية جانبية للورم الملائكي
87	منظر جانبي لوجه المولود المصاب بورم مختلط	117	الاستئصال الجراحي للورم الملائكي
88	منظر جانبي آخر للورم المختلط	118	دك مادة الجلفوم في منطقة العمل الجراحي
89	الورم المختلط بعد الاستئصال الجراحي	119	خياطة الأنسجة اللثوية بالخيوط الحريرية السوداء
90	المولود كما يبدو بعد استئصال الورم المختلط	120	صورة شعاعية جانبية مائلة بعد الاستئصال الجراحي للورم الملائكي
91	الفحص النسجي للورم المختلط	121	الفحص النسجي للورم الملائكي
92	ورم شحمي في منطقة الرقبة	122	سرطان بشروي في المنطقة الأمامية للفك السفلي
93	الورم الشحمي أثناء الاستئصال الجراحي	123	سرطان بشروي في الفك العلوي
94	خياطة الجلد بالخيوط الحريرية السوداء	124	سرطان بشروي في قبة الحنك
95	الأنسجة المستأصلة للورم الشحمي	125	بعد المعالجة الشعاعية للسرطان البشري
96	منظر آخر لأنسجة الورم الشحمي المستأصلة	126	سرطان بشروي في جسم الفك السفلي الأيسر
97	المريض كما يبدو بعد إزالة الورم الشحمي	127	المريض بعد قلع جميع الأسنان قبل الاستئصال الجراحي
98	الفحص النسجي للورم الشحمي	128	صورة شعاعية جانبية مائلة للسرطان البشري
99	ورم دموي في الشفة السفلية وعلى باطن الخد	129	جهاز (غانينك) الاكريلي
100	الورم الدموي كما يبدو من داخل الفم	130	الوجه الآخر للجهاز (غانينك) الاكريلي
101	ورم دموي في الشفة السفلية عند طفل	131	تثبيت جهاز (غانينك) على الفك السفلي
102	الورم الدموي كما يبدو في باطن الشفة والخد	132	تثبيت جهاز (غانينك) على الفك العلوي
103	الورم الدموي بعد الاستئصال الجراحي وخياطة الأنسجة	133	صورة شعاعية أمامية خلفية بعد الاستئصال الجراحي
104	المريض بعد استئصال الورم الدموي	134	صورة شعاعية جانبية للفك السفلي بعد الاستئصال الجراحي
105	الفحص النسجي للورم الدموي	135	الفحص النسجي للسرطان البشري
106	ورم لنفاوي في الشفة العلوية	136	سرطان الشفة السفلية لمريضة عمرها 80 سنة
107	صورة جانبية للمريض المصاب بورم لنفاوي	137	سرطان شفة سفلية شديد الخبث
108	ورم لنفاوي في الشفة العلوية لمريضة	138	صورة جانبية لسرطان الشفة الشديد الخبث
109	صورة جانبية للمريضة المصابة بورم لنفاوي	139	سرطان شفة سفلية يقع في منتصف الشفة
110	الفحص النسجي للورم اللنفاوي	140	مخطط لعملية استئصال سرطان الشفة
111	صورة لعائلة مصاب معظمها بالورم الملائكي	141	مخطط بعد استئصال سرطان الشفة وكيفية الخياطة
112	مريضة مصابة بالورم الملائكي		
113	مريض مصاب بالورم الملائكي وهو شقيق المريضة		
114	الورم الملائكي كما يبدو من داخل الفم		

155	سرطان اللسان يقع على حافة اللسان	142	مخطط كيفية العمل الجراحي بأزرق الميتين
156	سرطان اللسان يقع على الحافة وقاع الفم	143	سرطان الشفة أثناء الاستئصال الجراحي
157	الفحص النسيجي لسرطان اللسان	144	بعد الاستئصال الجراحي تجرى خياطة الأنسجة الداخلية
158	ورم بوركيت في الفكين العلوي والسفلي	145	خياطة الجلد بواسطة الخيوط الحريرية السوداء
159	ورم بوركيت كما يبدو في داخل الفم	146	أ سرطان الشفة بعد الاستئصال الجراحي
160	وضعية الأسنان الشاذة في ورم بوركيت	146	ب مريض سرطان الشفة بعد مرور سنة واحدة
161	الأنسجة المستأصلة لورم بوركيت	147	الفحص النسيجي لسرطان الشفة
162	الفحص النسيجي لورم بوركيت	148	ورم عفلي عظمي في الفك السفلي
163	ورم بوركيت بعد المعالجة الكيميائية	149	الورم العفلي العظمي كما يبدو من داخل الفم
164	ورم بوركيت لمريض عمره 3 سنوات	150	ورم عفلي عظمي في الفك العلوي والسفلي
165	صورة شعاعية جانبية لورم بوركيت	151	ورم عفلي عظمي في الفك السفلي
166	الفحص النسيجي لورم بوركيت	152	ورم عفلي عظمي في قبة الحنك
167	ورم بوركيت بعد المعالجة الكيميائية	153	الفحص النسيجي للورم العفلي العظمي
168	الطفل بعد مضي 7 سنوات من المعالجة الكيميائية	154	سرطان اللسان يقع في الذروة

المحتوى

9	الإهداء.....
11	تقديم.....
13	المقدمة.....
15	الأورام السليمة.....
17	الورم الليفي.....
22	الورم الليفي العظمي.....
30	الورم ذو الخلايا العرطلة الحبيبي المرم.....
39	الورم السني.....
44	ورم مصورات الميناء (اميلوبلاستوما).....
55	الورم المختلط.....
62	الورم الشحمي.....
67	الورم الدموي.....
72	الورم اللمفي.....
76	الشيروبيمية (الورم الملائكي).....
83	الأورام الخبيثة.....
85	السرطان البشري.....

92.....	سرطان الشفة.
99.....	الورم العفلي العظمي.
103.....	سرطان اللسان.
107.....	ورم بوركيت.
115.....	فهرس الصور الفوتوغرافية والشعاعية.
119.....	المحتوى.

جراحة أورام الفم والوجه والفكين : أطلس ملون / عصام شعبان . ط. ١ . — دمشق : دار
طلاس ، ١٩٨٩ . — 120 ص. ؛ ٢٥ سم .

يحتوي على ١٦٩ صورة ملونة . — فهرس بالصور الشعاعية والفوتوغرافية .

١ — ٦١٧٦٦ ج ٢ — ٦١٦٩٩٢٩ ش ع ب ج العنوان
٣ — شعبان

مكتبة الأسد

رقم الإيداع — ١٩٨٩/١/١١

رقم الإصدار ٤٠٧

