LEKEHAL Moomina



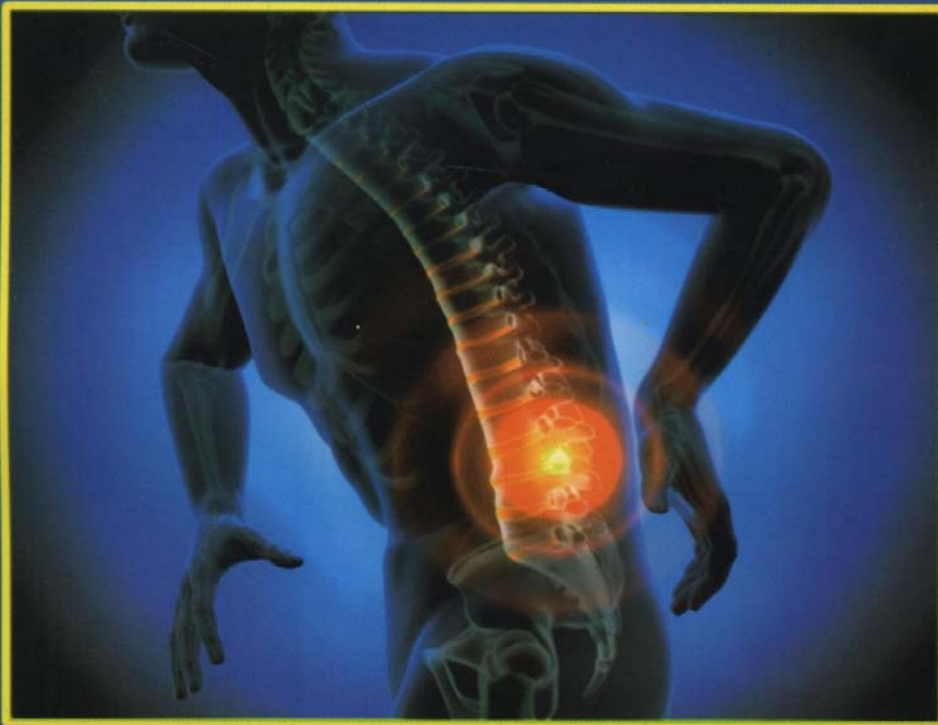

HERNIE DISCALE ET ARTHROSE LOMBAIRES



OFFICE DES PUBLICATIONS UNIVERSITAIRES

SOMMAIRE

AVANT PROPOS.....	3
PREMIERE PARTIE {LA HERNIE DISCALE}	7
I.INTRODUCTION.....	10
II.EPIDEMIOLOGIE.....	10
III.RAPPEL EMBRYOLOGIQUE	11
IV.ANATOMIE ET PHYSIOPATHOLOGIE	15
V.BIOMECHANIQUE.....	43
VI. ETUDE BIOCHIMIQUE.....	57
VII.ETUDE DU MECANISME LESIONNEL DE LA HERNIE DISCALE	59
VIII.ETHIOPATHOGENIE DU DISQUE VERTEBRAL.....	70
IX.ETUDE CLINIQUE.....	77
X.ELECTROPHYSIOLOGIE	85
XI.IMAGERIE	86
XII.DIAGNOSTIC DIFFERENTIEL	98
XIII.TRAITEMENT	99
IVX.CONCLUSION.....	134
SECONDE PARTIE {ARTHROSE LOMBAIRE}	135
I.INTRODUCTION	137
II.EPIDEMIOLOGIE	138
III.PARTICULARITES ANATOMIQUES ET PHYSIOLOGIQUES DU RACHIS	138
IV. PHYSIOLOGIE DE LA MOBILITE RACHIDIENNE.....	146
V. ANATOMIE FONCTIONNELLE.....	155
VI. ETHIOPATHOGENIE DE LA DEGENERESCENCE DISCALE.....	162
VII.CLINIQUE	168
VIII. IMAGERIE	170
IX.TRAITEMENT DE L'ARTROSE LOMBAIRE	177
LE CANAL LOMBAIRE ETROIT	199
I.INTRODUCTION	199
II.GENESE ET DESCRIPTION	199

III. RETENTISSEMENT ET PHYSIOPATHOLOGIE

DU CANAL LOMBAIRE ETROIT 201

IV. CLINIQUE 204

V- IMAGERIE 204

VI. ELECTROPHYSIOLOGIE 206

VII. TRAITEMENT 207