# Journal Français d'Ophtalmologie

Cahier 1  
N° 9

ORGANE D'EXPRESSION DE LA SOCIÉTÉ FRANÇAISE D'OPHTALMOLOGIE

NOVEMBRE 2004 • VOLUME 27



 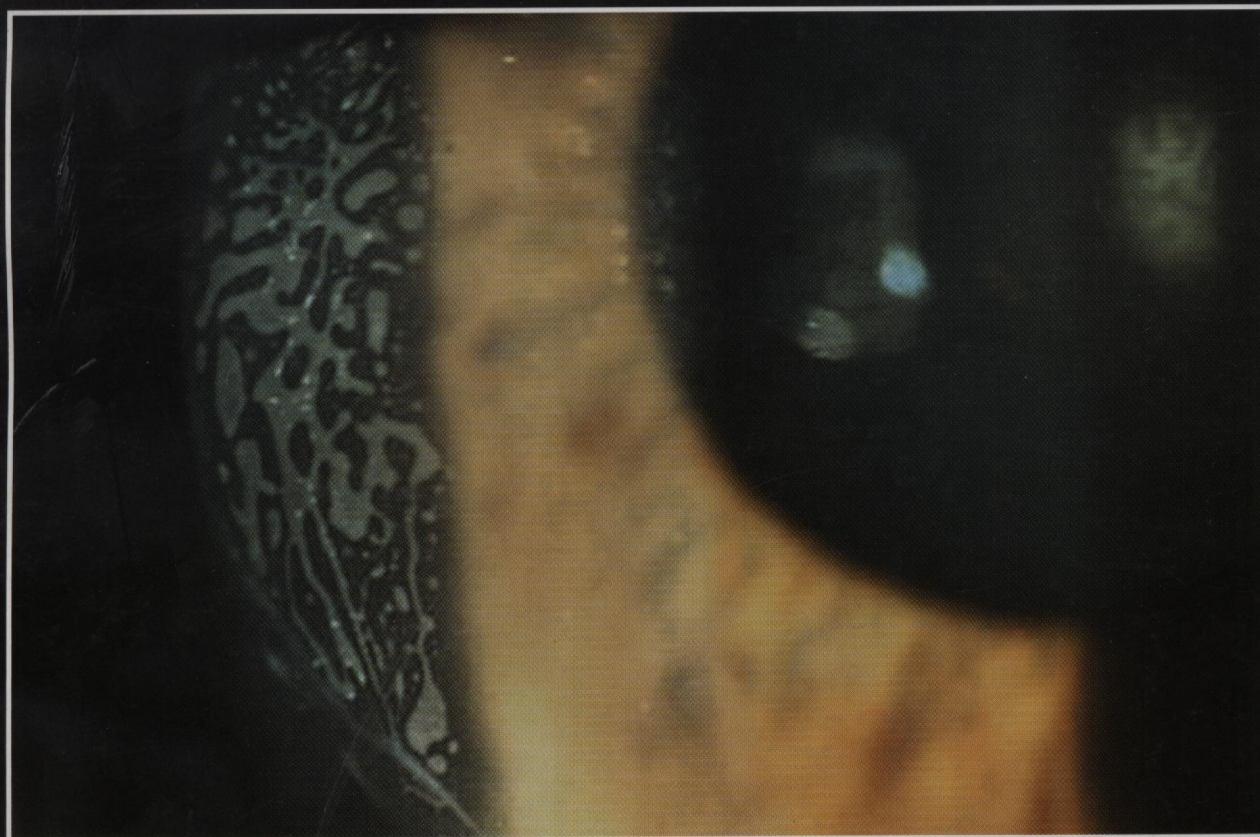 **MASSON**

*Publication périodique mensuelle*





# Journal Français d'Ophthalmologie

ORGANE D'EXPRESSION DE LA SOCIÉTÉ FRANÇAISE D'OPHTALMOLOGIE

**RÉDACTEUR EN CHEF**  
C. Baudouin (Paris)

**COMITÉ DE RÉDACTION**

- J.P. Adenis (Limoges), V. Borderie (Paris), A. Bron (Dijon), G. Brasseur (Rouen), J. Colin (Bordeaux), F. D'Hermines (Paris), P. Gastaud (Nice), J.D. Grange (Lyon), T. Hoang-Xuan (Paris), D. Lebuissin (Suresnes), J.M. Legeais (Paris), A. Mathis (Toulouse), H. Offret (Paris), C.J. Pourmaras (Genève), G. Renard (Paris), J.P. Renard (Paris), O. Serdarevic (New York), G. Soubrane (Créteil).

**SECRÉTAIRES DE RÉDACTION**

- I. Badelon (Paris), F. Becquet (Nantes), B. Bodaghi (Paris), C. Desprésaux (Paris), E. Frau (Paris), F. Froussart (Clamart), J.F. Korobelnik (Bordeaux), M. Labetoulle (Paris), F. Metge (Paris), S. Milazzo (Amiens), P.J. Pisella (Tours), P.Y. Robert (Limoges).

**CONSEIL SCIENTIFIQUE**

- J.L. Arné (Toulouse), B. Amaud (Montpellier), D. Azar (Boston, USA), J.A. Bernard (Paris), J.P. Boissin (Paris), Y. Bokobza (Paris), J.M. Chansel (Paris), Ph. Chatellier (Paris), J.C. Cornic (Paris), J.J. De Laey (Gand), B. Delbosco (Besançon), Ph. Denis (Lyon), A. Ducasse (Reims), N. Ducrey (Lausanne), D. Hannouche (Beyrouth), C. Hartmann (Berlin), L. Laroche (Paris), P. Larricart (Paris), F. Malecaze (Toulouse), J.F. Maurin (Paris), M. Montard (Besançon), S. Morax (Paris), J.P. Nordmann (Paris), A. Péchereau (Nantes), D. Rigal (Clermont-Ferrand), J.P. Rollin (Offimont), J.F. Rouland (Lille), Y.M. Ruellan (Paris), A. Tassy (Toulon).

**COMITÉ D'HONNEUR**

- M. Aouchiche (Alger), H. Baummann (Cologne), A. Béchetouille (Angers), P.V. Bérard (Marseille), A.C. Bird (Londres), M. Bonnet (Lyon), Ch. Boudet (Montpellier), A. Bouzas (Athènes), A. Brini (Strasbourg), R. Campinchi (Paris), A. Catros (Rennes), C. Cunha-Vaz (Coimbra), G. Coscas (Créteil), Ph. Demailly (Paris), J. Diallo (Dakar), C.H. Dohlmann (Boston), L. Durand (Lyon), D. Godde-Jolly (Paris), S. Limon (Paris), A.C. Martenet (Zurich), P. Metge (Marseille), M.J. Le Rebellé (Bordeaux), H. Mondon (Paris), L. Missotten (Heverlee), A. Ourgaod (Marseille), G. Perdriel (Paris), J. Peyresblanques (Dax), Y. Pouliquen (Paris), E. Prieot (Liège), A.P. Rousseau (Québec), M. Spitznas (Bonn).

**COMITÉ D'ÉTHIQUE**

- P. Bonnin (Paris), H. Bourgeois (Paris), J.L. Dufier (Paris), J. Flament (Strasbourg), P. François (Lille), H. Hamard (Paris), Ch. Haye (Paris), M. Massin (Paris), M. Quéré (Nantes), M.P. Ravault (Lyon), J.J. Saragoussi (Paris), H. Saraux (Paris), P. Solé (Clermont-Ferrand), P. Turut (Amiens), M. Woillez (Lille).

**Le Journal Français d'Ophthalmologie** is indexed in:

- Current Contents (Clinical Medicine), EMBASE/Excerpta Medica, Medline (Index Medicus), Pascal (INIST/CNRS), Research Alert and SCI Search.

## ARTICLES SCIENTIFIQUES

**ARTICLES ORIGINAUX**

Comparaison du timolol sans conservateur et du timolol à délivrance prolongée donnés une fois par jour en association à du latanaprost

A. Bron, L. Velasque, H. Rebica, P. Pouliquen, P.-P. Elena, J.F. Rouland 971

Intérêt du microscope confocal cornéen *in vivo* HRT2 pour l'étude de l'épithélium cornéo-conjonctival

C. Leduc, B. Dupas, A.-C. Ott-Benoist, C. Baudouin 978

Traumatismes oculaires et accouchement

A. Régis, P. Dureau, Y. Uteza, O. Roche, J.-L. Dufier 987

Analyse de la topographie de la tête du nerf optique par l'ophtalmoscope laser à balayage confocal dans les hypertopies oculaires

L. Kria, O. Beltaief, H. Farah, R. Anane, K. Erraies, F. Karray, I. Mili Boussen, R. Chkir, R. Zhioua, A. Meddeb Ouertani 995

**COMMUNICATIONS DE LA SFO**

Évaluation de l'efficacité de la photothérapie dynamique par l'électrorétinogramme multifocal dans la dégénérescence maculaire liée à l'âge

M.M. Moschos, D. Panayotidis, G. Theodosiadis, M. Moschos 1001

Influence de la variation de la posologie d'hydroxychloroquine (Plaquénil) sur l'électrorétinogramme

I. Ingster-Moati, M. Crochet, E. Albuissin 1007

Le syndrome de Vogt-Koyanagi-Harada : aspects cliniques, traitement et suivi

J.A. Sahel, L. Laroche 1051

à long terme dans une population caucasienne et africaine

J.-M. Guenoun, C. Parc, R. Dhote, A.P. Brezin 1013

Importance de la rééducation de l'amblyopie dans les cataractes congénitales unilatérales partielles de découverte tardive

E. Denion, V. Dedes, M. Bonne, P. Labalette, C. Berger, F. Guilbert, S. Bouckehove, J.-F. Rouland 1017

La rétinopathie chez le porteur du trait drépanocytaire AS : mythe ou réalité ?

A. Fany, S. Boni, C. Adjorlolo, M.L. Toure Konan, K. Gbe, F. Coulibaly, R. Berete 1025

Évolution comparée des potentiels évoqués visuels chez les enfants nés à terme et prématurément

G. Ruberto, C. Redealli, S. Cataldo, M. Bazzigaluppi, C. Bertone, A. Bianchi, M. Imperato, F. Strano, P.E. Bianchi, C. Tinelli 1031

**CAS CLINIQUES**

Hémangiopéricyctome des fosses nasales révélé par un épisode de dacryocystite aiguë

F. Racoussot, D. Jourdel, P. Labalette, B. Maetz, C.A. Maurage, J. Darras, E. Lartigau, P. Hugues, J.F. Rouland 1039

Tumeur sous-conjonctivale bulbaire révélant un granulome bilharzien péri-oculaire

J.T.M. Randriamora, H.Z. Rabarijaona, N. Rabearivony, P. Bernardin, V.A. Rasoavelonoro, 1043

Hémolymphangiome orbitaire chez une fillette

M. Chanfi 1047

## FORMATION MÉDICALE CONTINUE

**REVUES GÉNÉRALES**

Adjuvants pharmacologiques du traitement chirurgical de la prolifération vitréorétinienne

S. Scheer, C. Morel, O. Touzeau, J.A. Sahel, L. Laroche 1051

Données cytogénétiques actuelles : vers la monosomie du chromosome 3 comme principal facteur pronostique du mélanome uvéal

J. Gambrelle, S. Labialle, G. Dayan, L. Gayet, S. Barakat, J.-D. Grange, L.G. Bagetto 1061

**Le Journal Français d'Ophthalmologie** est indexé dans :

- TITULAIRE DE L'AUTODISAMON DE MISE
- Current Contents (Clinical Medicine), EMBASE/Excerpta Medica, Medline (Index Medicus), Pascal (INIST/CNRS), Research Alert and SCI Search.