

CAS CLINIQUES

en imagerie urologique et gynécologique

Patrice TAUREL
Guillaume LAFFARGUE



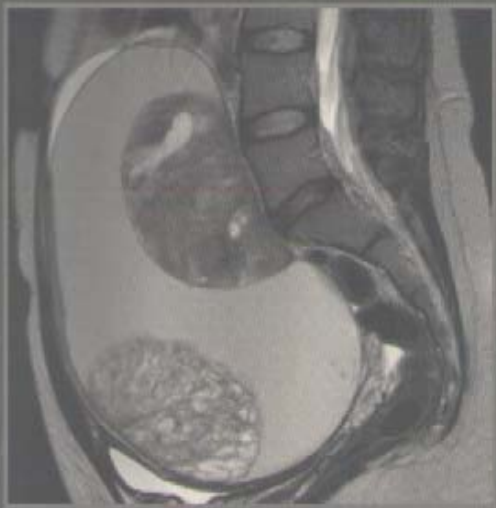

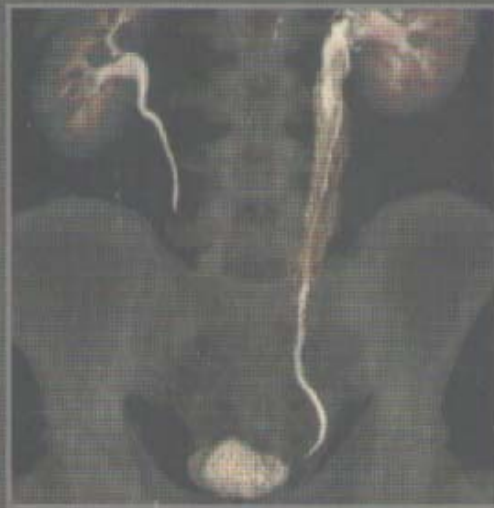

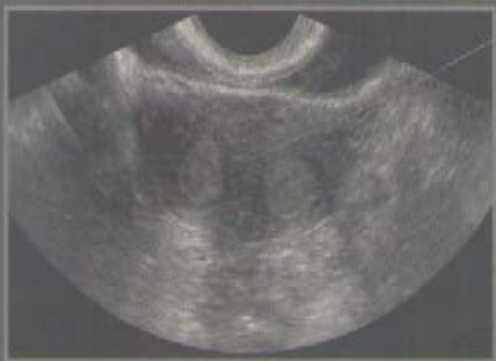

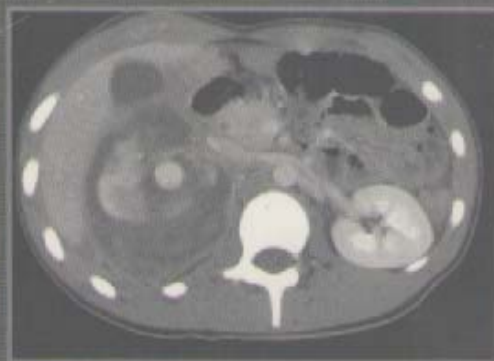

8-93-1



2-618-93-1

CAS CLINIQUES

en imagerie urologique et gynécologique

Patrice TAOUREL
Guillaume LAFFARGUE

sauramps
medical

11, boulevard Henri IV
34000 Montpellier
E.mail : sauramps.medical@wanadoo.fr

Liste des cas

(Le degré de difficulté est symbolisé par une, deux ou trois loupes)

Cas cliniques en imagerie urologique

Cas 1 - liposarcome mixoïde rétro-péritonéale	11
Cas 2 - paragangliome intra-vésical	14
Cas 3 - infarctus rénal sur dissection des artères rénales	18
Cas 4 - angiomyolipomes rénaux / sclérose tubéreuse de Bourneville	22
Cas 5 - tumeur urothéliale papillaire	27
Cas 6 - hématome pariétal urétéral	30
Cas 7 - diverticules urétraux	34
Cas 8 - traumatisme rénal	38
Cas 9 - adénocarcinome du rein	42
Cas 10 - varicocele	46
Cas 11 - pyélonéphrite xantho-granulomateuse	50
Cas 12 - adénome surrénalien	54
Cas 13 - tumeur urothéliale	58
Cas 14 - hyperplasie macro-nodulaire autonome bilatérale des surrénales	62
Cas 15 - kyste rénal type Bosniak 2	67
Cas 16 - carcinome urothélial de vessie	70
Cas 17 - pyélonéphrite aiguë bilatérale	75
Cas 18 - tumeur urothéliale papillaire et oncocytome	78
Cas 19 - perforation sur entéro-cystoplastie d'agrandissement	83
Cas 20 - kyste abcédé d'une glande de Cowper	86
Cas 21 - fistule urétérale	91
Cas 22 - calcul sur néo-vessie pour exstrophie vésicale	95
Cas 23 - carcinome rénal à cellules claires	98
Cas 24 - testilome	102
Cas 25 - sténose sur anastomose urétéro-vésicale	107
Cas 26 - traumatisme rénal sur syndrome de la jonction pyélo-urétérale	111
Cas 27 - fibrose rétro-péritonéale périrénale	115
Cas 28 - carcinome rénal à cellules claires	119
Cas 29 - adénocarcinome de l'ouraue	123
Cas 30 - colique néphrétique compliquée d'un urinome	127
Cas 31 - cancer testiculaire	131
Cas 32 - angiomyolipome rénal hémorragique	135
Cas 33 - kyste d'une vésicule séminale	139
Cas 34 - myéolipome surrénalien	143
Cas 35 - diverticulite vésicale	145
Cas 36 - phéochromocytome	149
Cas 37 - reliquat de vésicule séminale	153
Cas 38 - thrombose veineuse rénale sur glomérulopathie	157
Cas 39 - carcinome tubulo-papillaire du rein	161
Cas 40 - tumeur carcinoïde sur rein en fer à cheval	163

Cas cliniques en imagerie gynécologique

Cas 41 - léiomyosarcome pléiomorphe utérin	169
Cas 42 - syndrome des ovaires micro-polykystiques	172
Cas 43 - tumeur collusive de l'ovaire	176
Cas 44 - fistule artério-veineuse myométriale	179
Cas 45 - fibrome utérin	183
Cas 46 - kyste dermoïde de l'ovaire	187
Cas 47 - cystadénofibrome de l'ovaire	190
Cas 48 - cystadénomes bilatéraux mucineux de l'ovaire	194
Cas 49 - cancer de l'endomètre et adénomyose	199
Cas 50 - grossesse extra-utérine rompue	201
Cas 51 - cystadénome mucineux avec mucoécèle appendiculaire rompue	204
Cas 52 - léiomyosarcome	208
Cas 53 - hémorragie post-césarienne	213
Cas 54 - thrombose de la veine ovarienne	217
Cas 55 - endométriome ovarien	220
Cas 56 - cystadénocarcinomes ovariens papillaires bilatéraux	224
Cas 57 - carcinome endométrioïde de l'ovaire	229
Cas 58 - fibrome ovarien	232
Cas 59 - tumeur de Sertoli-Leydig	235
Cas 60 - fibrothécome / syndrome de Demons-Meigs	237
Cas 61 - endométriose pariétale	241
Cas 62 - pyosalpinx	243
Cas 63 - choriocarcinome	245
Cas 64 - adénomyose	249
Cas 65 - endométriose sous-péritonéale et digestive	252
Cas 66 - cystadénome séreux de l'ovaire	257
Cas 67 - cancer du col utérin	261
Cas 68 - utérus bicorne	265
Cas 69 - tumeur mucineuse borderline de l'ovaire	268
Cas 70 - hyperplasie glandulo-kystique de l'endomètre	273
Cas 71 - endométriome ovarien / polype muqueux utérin	277
Cas 72 - tumeur épidermoïde du vagin	281
Cas 73 - kyste du canal de Gartner	285
Cas 74 - torsion de l'ovaire	287
Cas 75 - utérus cloisonné	291
Cas 76 - endométriome et endométriose sous-péritonéale	295
Cas 77 - abcès tubo-ovarien sur perforation sigmoïdienne	299
Cas 78 - kyste dermoïde	303
Cas 79 - cancer de l'endomètre	307
Cas 80 - cancer de l'endomètre	311

CAS CLINIQUES

en imagerie urologique et gynécologique

Patrice TAOUREL
Guillaume LAFFARGUE

Cet ouvrage présente **80 cas radio-cliniques en imagerie urologique et gynécologique**. Ils sont le reflet des préoccupations quotidiennes d'un service d'imagerie ayant une forte activité dans ce domaine.

Pour chacun de ces cas, sont proposés une brève histoire clinique, une iconographie significative, une ou plusieurs questions orientant la démarche diagnostique, une analyse séméiologique des images, une ou plusieurs hypothèses diagnostiques, un diagnostic effectif, un commentaire et une conclusion pratique.

Ce type d'ouvrage de type "teaching file" permet par une mise en situation d'augmenter, de perfectionner, d'actualiser ou d'évaluer ses connaissances de façon attrayante et ludique.

Patrice Taourel est Professeur des Universités, Praticien Hospitalier dans le Service d'Imagerie Médicale de l'hôpital Lapeyronie à Montpellier.

Guillaume Laffargue est Chef de Clinique - Assistant des Hôpitaux dans le Service d'Imagerie Médicale de l'hôpital Lapeyronie à Montpellier.