

I. BRIZON et J. CASTAING

PROFESSEURS AGRÉGÉS



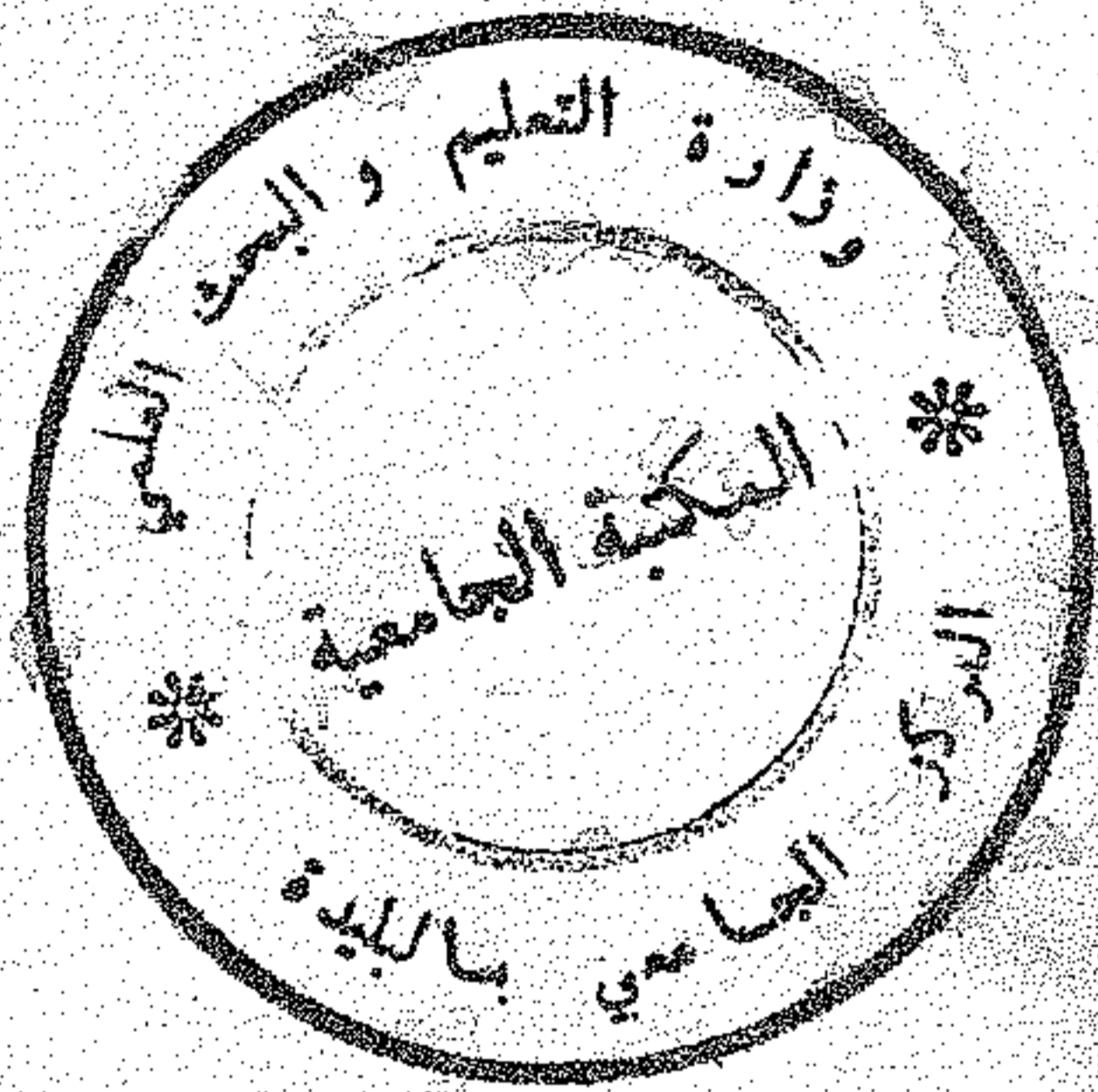

LES FEUILLETS

D'ANATOMIE

POUR LA PRÉPARATION DES CONCOURS HOSPITALIERS
ET DES EXAMENS DE LA FACULTÉ DE MÉDECINE

FASCICULE V

MUSCLES DU MEMBRE INFÉRIEUR

MUSCLES FESSIERS
MUSCLES PELVI-TROCHANTERIENS
MUSCLES ET LOGES DE LA CUISSE
MUSCLES ET LOGES DE LA JAMBE
- MUSCLES PÉDIEUX -

B.61-50
fasc 5
EX 1

LIBRAIRIE MALOINE S. A.

27, Rue de l'École-de-Médecine, Paris-VI





B.61-50 F.5 EX.1

B. 61-50
Fasc. 5
EX. 1



MUSCLES FESSIERS

Trois muscles s'étagent de la superficie à la profondeur : *le grand fessier, le moyen fessier, le petit fessier.*

Il faut y rattacher le *tenseur du fascia lata* qui forme avec le grand fessier le *deltoïde fessier* de Farabeuf.

GRAND FESSIER

C'est le muscle le plus volumineux et le plus puissant du corps. Quadrilatère, large, très épais.

Il est tendu du bassin au fémur et recouvre les autres muscles de la fesse.

Origine

Elle se fait en 2 couches.

— Par des fibres charnues ou aponévrotiques courtes.

— Sur :

A) COUCHE SUPERFICIELLE :

1° La crête sacrée et les cornes du sacrum par l'intermédiaire de l'aponévrose lombo-sacrée.

2° Le 1/4 postérieur de la lèvre externe de la crête iliaque.

3° L'aponévrose de recouvrement du moyen fessier et par son intermédiaire sur la crête iliaque.

4° Quelques fibres viennent des tubercules sacrés postéro-internes (Dujarier).

B) COUCHE PROFONDE :

1° La fosse iliaque externe, à la partie supérieure de la surface triangulaire située en arrière de la ligne semi-circulaire postérieure.

2° La face postérieure des 2^e, 3^e et 4^e ligaments ilio-sacrés postérieurs (ou ilio-conjugués).

3° Les tubercules sacrés postéro-externes.

4° La partie inférieure du bord latéral du sacrum en arrière du grand ligament sacro-sciatique.

5° La face postérieure des ligaments sacro-coccygiens latéraux.

6° La face postérieure du coccyx et du raphé coccygien.

7° La face postérieure du grand ligament sacro-coccygien.

LISTE DES FASCICULES

FASCICULE I

OSTEOLOGIE DU MEMBRE SUPERIEUR

Clavicule
Omoplate
Humérus
Radius

Cubitus
Carpe
Métacarpe
Phalange

FASCICULE II

OSTEOLOGIE DU MEMBRE INFERIEUR

Os iliaque
Fémur
Rotule
Tibia
Péroné

Astragale
Calcaneum
Tarse antérieur
Métatarse - Phalanges

FASCICULE III

ARTHROLOGIE DES MEMBRES

MEMBRE SUPERIEUR

Ligaments coraco-clavicu-
laires
Articulation de l'épaule
Articulation du coude
Articulation radio-car-
pienne

MEMBRE INFERIEUR

Ligaments sacro-sciatiques
Membrane obturatrice
Echancrures sciatiques
Articulation coxo-fémorale
Articulation du genou
Articulation tibio-tarsienne

FASCICULE IV

MUSCLES DU MEMBRE SUPERIEUR

Muscles de l'épaule
Muscles pectoraux
Parois du creux axillaire
Muscles et loges du bras

Muscles et loges de l'avant-
bras
Gainés des tendons fléchis-
seurs
Muscles et loges de la main

FASCICULE V

MUSCLES DU MEMBRE INFERIEUR

Muscles fessiers
Muscles pévi-trochanté-
riens
Muscles et loges de la
cuisse

Muscles et loges de la jambe
Muscles pédieux

FASCICULE VI

VAISSEAUX DU MEMBRE SUPERIEUR

Artère axillaire
Artère humérale
Artères de l'avant-bras
Réseau artériel péri-articu-
laire du coude

Artères de la main
Veines superficielles
Lymphatiques du creux axil-
laire

FASCICULE VII

VAISSEAUX DU MEMBRE INFERIEUR

Branches extra-pelviennes
de l'artère hypogastrique
Artère fémorale
Artère poplitée
Artères de la jambe

Réseau artériel péri-articulaire
du genou
Veines superficielles
Lymphatiques du triangle de
Scarpa
Canal calcanéen

FASCICULE VIII

NERFS DU MEMBRE SUPERIEUR

Plexus brachial
Nerf médian
Nerf musculo-cutané
Nerf brachial cutané inter-
ne et son accessoire
Nerf cubital

Nerf circonfléxe
Nerf radial
Innervation sensitive de la
main
Canal carpien
Tabatière anatomique

FASCICULE IX

NERFS DU MEMBRE INFERIEUR

Nerf crural
Nerf obturateur
Plexus sacré

Nerf grand sciatique
Nerf sciatique poplité interne
Nerf sciatique poplité externe

FASCICULE X

OSTEOLOGIE DE LA TETE (I^{re} partie)

Frontal
Ethmoïde
Sphénoïde
Temporal

Pariétal
Occipital
Trous et canaux de la base
du crâne

FASCICULE XI

OSTEOLOGIE DE LA TETE (II^e partie) ET DU TRONC

Maxillaire supérieur
Palatin - Unguis - Vomer
Malaire
Os propres du nez - Cor-
net inférieur
Maxillaire inférieur
Fosses nasales osseuses
Cavités orbitaires

Fosse ptérygo-maxillair
Fosse temporale
Os hyoïde
Vertèbres
Sacrum
Côtes
Sternum

FASCICULE XII

MUSCLES DU COU ET DU TRONC

Muscle sterno-cléido-mas-
toïdien
Muscles masticateurs
Muscles de la paroi abdo-
minale

Canal inguinal
Muscle psoas-iliaque
Diaphragme

FASCICULE XIII

VAISSEAUX DU COU

Artère sous-clavière
Artère carotide primitive
Artère carotide interne

Artère carotide externe
Veine jugulaire interne

FASCICULE XIV

THORAX

Trachée
Œsophage
Cœur (configuration exter-
ne et interne, rapports)
Péricarde

Crosse de l'aorte
Culs-de-sac de la plè-
Ligament triangulaire d
mon
Pédicules pulmonaires