SCIATIQUES ET LOMBALGIES

**LA SACCORADICULOGRAPHIE
AUX PRODUITS HYDROSOLUBLES**

technique, résultats, limites, insuffisances



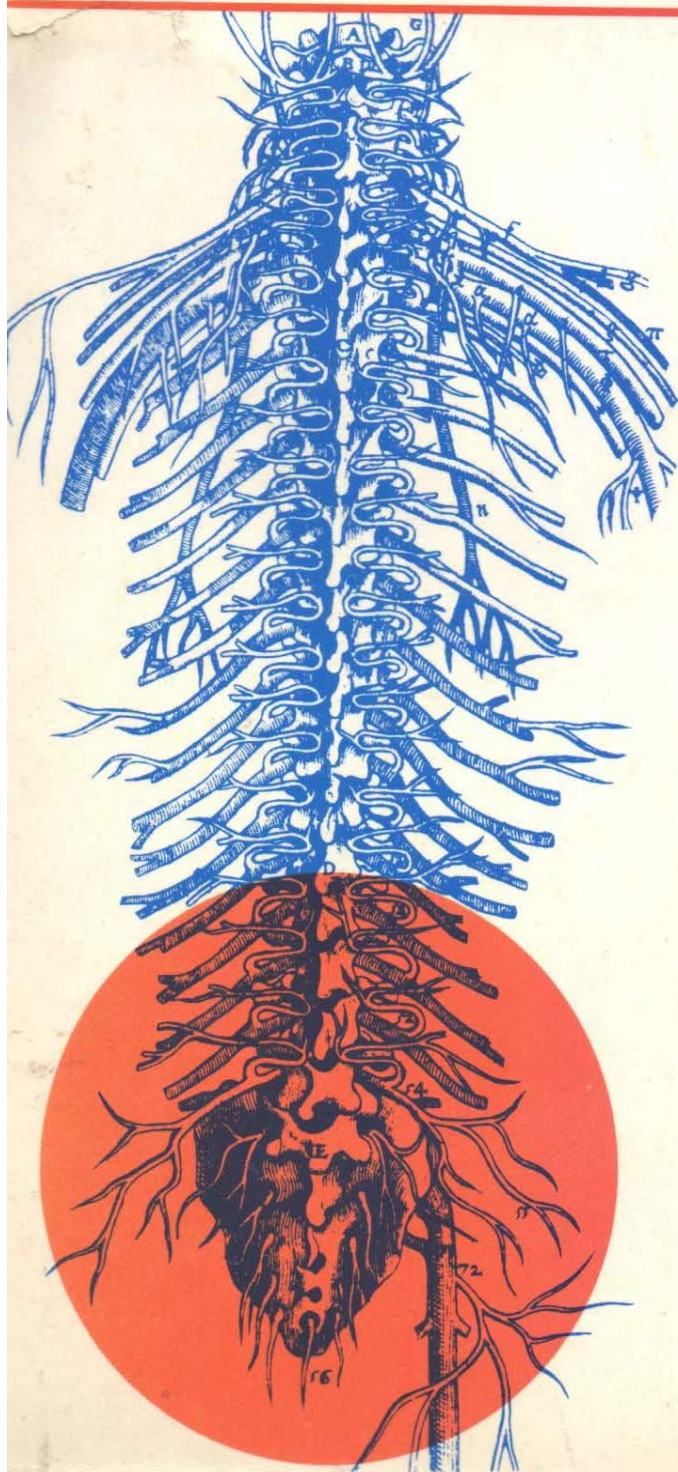

par

**Ph. CASTAN
J. MAUREL
J.C. BOUZIGE**

avec la collaboration de

**F. BONNEL
J.M. FUENTÈS
G. BOURBOTTE
J.P. HERAIL
J.F. GINESTIE**

Préface J.L. LAMARQUE

schémas de

**J.M. FUENTES
et M. CHAABANE**

maloine s.a éditeur

Table des matières

1^{re} partie

Introduction	3
Diagnostic radiologique au saccoradiculographie aux hydrosolubles, anatomie, techniques, séméiologie élémentaire, images normales et atypiques, par J. MAUREL, F. BONNEL et Ph. CASTAN	9
Les insuffisances de la saccoradiculographie en fonction de l'anatomie fonctionnelle : les frontières, par J.-M. FUENTES	45
Saccoradiculographie pathologique canal lombaire étroit, spondylolisthésis et grosses articulaires isolées, par J.-C. BOUIGE et J. MAUREL	63

2^e partie

Introduction	95
Réflexions cliniques et anatomo-chirurgicales, par J.-M. FUENTES	97
Saccoradiculographie et la radiculomyélographie à l'amipaque chez l'enfant et l'adulte, par J.-C. BOUZIGE	103
Séméiologie radiologique des hernies discales et des protrusions discales, par J. MAUREL et J.-C. BOUZIGE	115
La discographie et la phlébographie lombaire comme compléments de la saccoradiculographie : discopathies et hernies discales, par J.-P. HERAIL et J.-C. BOUZIGE	133
Synthèse : conduite pratique dans l'exploration des lombo-sciatiques d'origine discale (tableau)	142
Place de la saccoradiculographie en milieu chirurgical, par J.-M. FUENTES	143
La saccoradiculographie dans les processus expansifs du canal lombosacré, par J. MAUREL, J.-C. BOUZIGE, J.-M. FUENTES	
I — Séméiologie radiologique (avec approche de l'étiologie)	155
II — Les sciaticques tumorales	164
III — Diagnostic différentiel : les hernies discales pseudo-tumorales	167
Accolements méningés dans le canal de conjugaison lombaire	173
Insuffisances de la saccoradiculographie : les faux négatifs et les faux positifs. « Comment comprendre les sciaticques rebelles? », par J.-F. GINESTIE, B. FASSIO, J.-P. BOUVIER et J. VIDAL	175
La seconde saccoradiculographie : remaniments post-radiologiques et post-opératoires de l'image, par G. BOURBOTTE et Ph. CASTAN	185
Les risques cliniques de la saccoradiculographie : complications précoces et tardives de la saccoradiculographie aux hydrosolubles, par Ph. CASTAN et G. BOURBOTTE	215