

A. BOUTELDJA - M. HARTANI



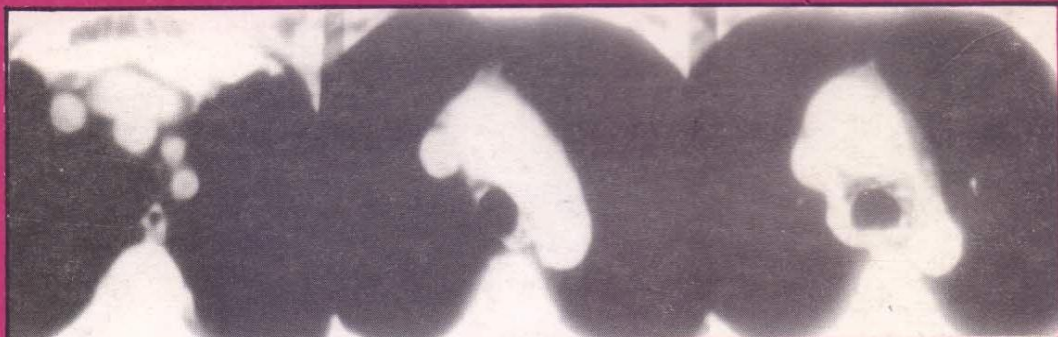

# IMAGERIE MODERNE DU MEDIASTIN



2-611-91-1



OFFICE DES PUBLICATIONS UNIVERSITAIRES

## SOMMAIRE

1. Indications des nouvelles techniques d'Imagerie au médiastin :	11
2. Anatomie du médiastin en T.D.M. et I.R.M. :	17
3. Les interfaces médiastinales en T.D.M. :	25
4. Les loges médiastinales en T.D.M. et I.R.M. :	31
5. Anatomie du coeur en I.R.M. :	39
6. Etude d'un syndrome médiastinal en T.D.M. et I.R.M.:	43
7. Etude du syndrome cave supérieure en T.D.M. et I.R.M. :	51
8. Bilan médiastinal du cancer bronchique par T.D.M. et I.R.M. :	57
9. Etude des gros vaisseaux médiastinaux par T.D.M. et I.R.M. :	65
10. Etude des anomalies de développement des vaisseaux par T.D.M. et I.R.M. :	73
11. Cas clinique : Quel est votre diagnostic ? :	81