Butler | Mitchell | Healy

Radiologie anatomique

| Traduction de J.-P. Beauthier et Ph. Lefèvre

| Révision de Stéphane Louryan



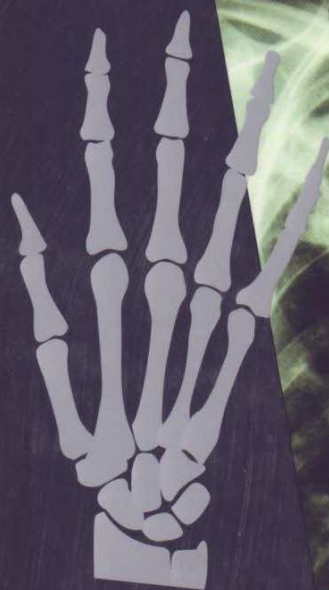

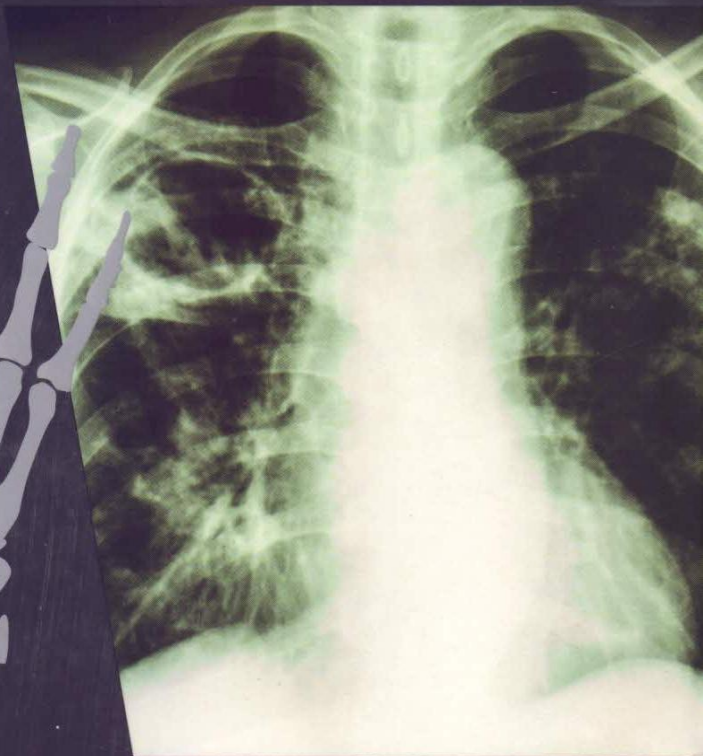

de boeck

Table des matières

Avant-propos à l'édition française V
Contributeurs VIII

Partie 1 – Système nerveux central

- 1 **Le crâne et l'encéphale** 1
Kieran M. Hogarth, Jozef Jarosz et Paul Butler
- 2 **L'orbite et les voies optiques** 35
Indran Davagnanam et Jonathan L. Hart
- 3 **L'os temporal** 47
Tim Beale et Simon Morley
- 4 **Tissus extra-crâniens et région cervicales** 56
Tim Beale
- 5 **Colonne vertébrale et moelle épinière** 75
Asif Saifuddin

Partie 2 – Thorax, abdomen, pelvis et périnée

- 6 **Le thorax** 91
Sheila Rankin
- 7 **Le cœur et les gros vaisseaux** 109
Simon Padley et Narayan Karunanithy
- 8 **Le sein** 126
Steven D. Allen
- 9 **La paroi antérieure de l'abdomen et le péritoine** 134
Nishat Bharwani et Rodney H. Reznick
- 10 **Abdomen et rétropéritoine** 150
Navin Ramachandran et Aslam Sohaib
- 11 **Le système digestif** 181
Nasir Khan
- 12 **Le rein et la glande surrénale** 213
Uday Patel et Hema Verma
- 13 **Le système uro-génital masculin** 230
Nevin T. Wijesekera, Michael A. Gonsalves et Uday Patel
- 14 **Le système uro-génital féminin** 247
Catriona L. Davies

Partie 3 – Membre supérieur et membre inférieur

- 15 **Le membre supérieur** 278
Gajan Rajeswaran et Justin C. Lee
- 16 **Le membre inférieur** 319
Gonzalo Ansele, Adam W.M. Mitchell et Jeremiah C. Healy

Partie 4 – Obstétrique et néonatalogie

- 17 **Imagerie obstétricale** 366
Ian Suchet

Index 383