J. BRICOUT

ANATOMIE DESCRIPTIVE
DU
SYSTÈME NERVEUX CENTRAL



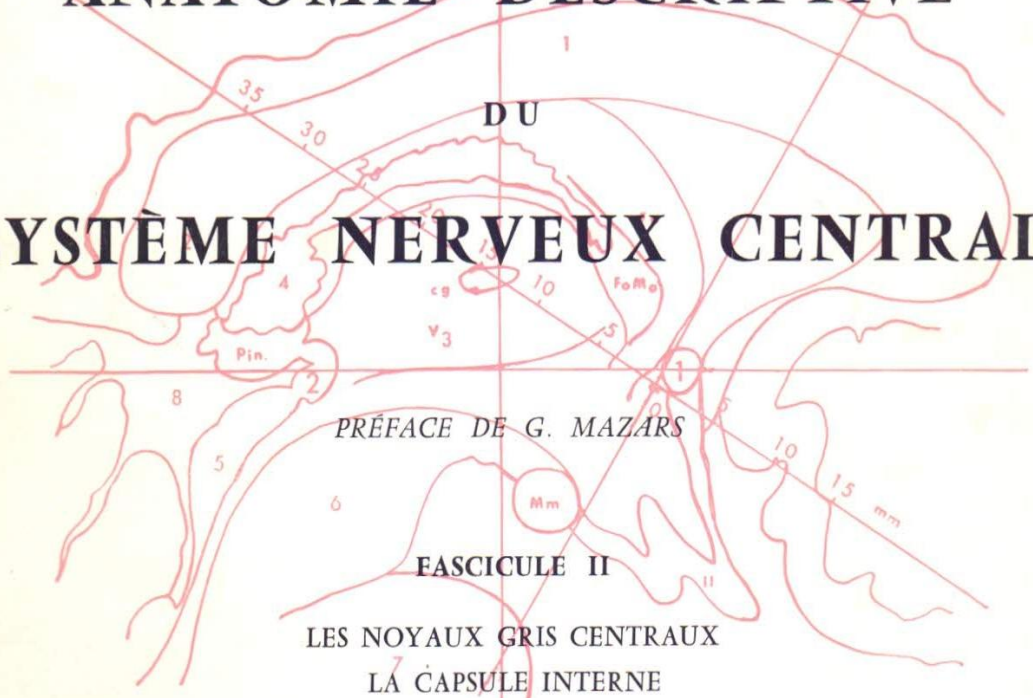

PRÉFACE DE G. MAZARS

FASCICULE II

LES NOYAUX GRIS CENTRAUX

LA CAPSULE INTERNE

L'HYPOTHALAMUS

L'HYPOPHYSE

LES COMMISSURES INTER-HÉMISPÉRIQUES

LES VENTRICULES CÉRÉBRAUX

LES LOBES CÉRÉBRAUX



LIBRAIRIE MALOINE S. A. - PARIS

PLAN DES 3 FASCICULES

FASCICULE I - 14 figures - 21 coupes.

LE NEURONE.

LA MOELLE.

LE TRONC CÉRÉBRAL.

LE CERVELET.

FASCICULE II - 33 figures - 27 coupes

LES NOYAUX GRIS CENTRAUX.

LA CAPSULE INTERNE.

L'HYPOTHALAMUS.

L'HYPOPHYSE.

LES COMMISSURES INTER-HÉMISPHERIQUES.

LES VENTRICULES CÉRÉBRAUX.

LES LOBES CÉRÉBRAUX.

FASCICULE III - 20 figures

LES GRANDES VOIES DE CONDUCTION.

VASCULARISATION CÉRÉBRALE.

LES MÉNINGES ET LES ESPACES SOUS-ARACHNOIDIENS.