DJAFER Boulanouar

LES COMMUNICATIONS INTERAURICULAIRES DE L'ADULTE



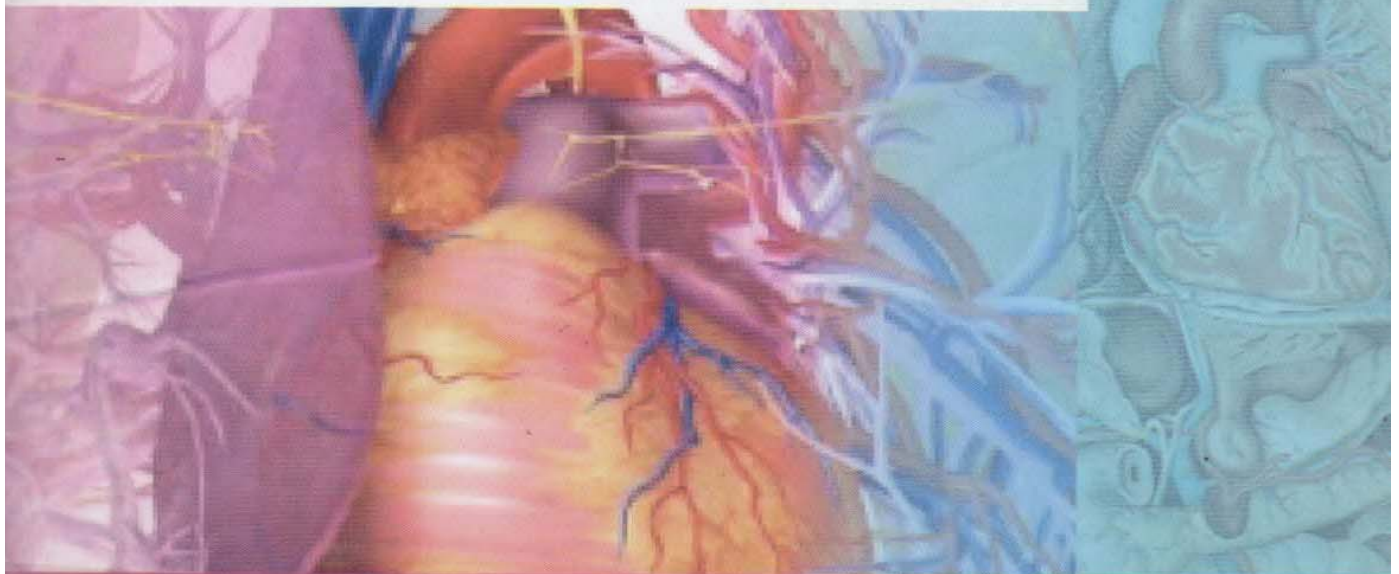

CHIRURGIE CARDIAQUE



OFFICE DES PUBLICATIONS UNIVERSITAIRES

1- INTRODUCTION

SOMMAIRE

1- INTRODUCTION.....	05
2- DEFINITION.....	06
3- EMBYOLOGIE.....	07
4- ANATOMIE.....	11
4.1- Anatomie de l'atrium droit.....	11
4.2- Anatomie du septum inter-atrial.....	14
5- ANATOMIE PATHOLOGIQUE.....	16
5.1- Les différents types de CIA.....	16
5.2- Les anomalies associées.....	19
5.3- Les retours veineux pulmonaires anormaux.....	20
6- PHYSIOPATHOLOGIE.....	21
7- SYMPTOMATOLOGIE.....	24
7.1- Les circonstances de découverte.....	24
7.2- Les signes fonctionnels et l'examen physique.....	24
8- EXPLORATIONS.....	25
8.1- Radiographie du thorax et ECG.....	25
8.2- Echocardiographie Doppler.....	25
8.3- Cathétérisme droit.....	26
9- TRAITEMENT.....	27
9.1- Buts.....	27
9.2- Méthodes.....	27
9.3- Indications.....	33
10- CONCLUSION.....	35

2. Petit J, Lenoir J, Bouchard R, Issel M, Maréchal P, Lacroix P. Evaluation phonocardiographique de la communication cardiaque de type atrial secundum et atrial ventriculaire. Étude de 1189 patients. *Arch Mal Coeur* 1974; 79: 1163-1167.

3. Fischer G, Krüger HH, Seif J, Händel R, Jung O. Transkatheter closure of secundum atrial septal defects with the disk catheter. *Am J Cardiol* 1992; 70: 541-549.