Collection d'imagerie radiologique

Imagerie des tumeurs du foie

J.-N. BRUNETON



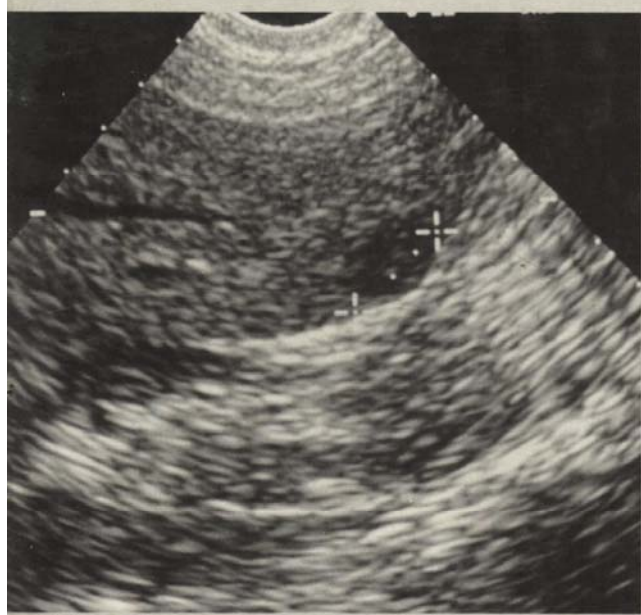

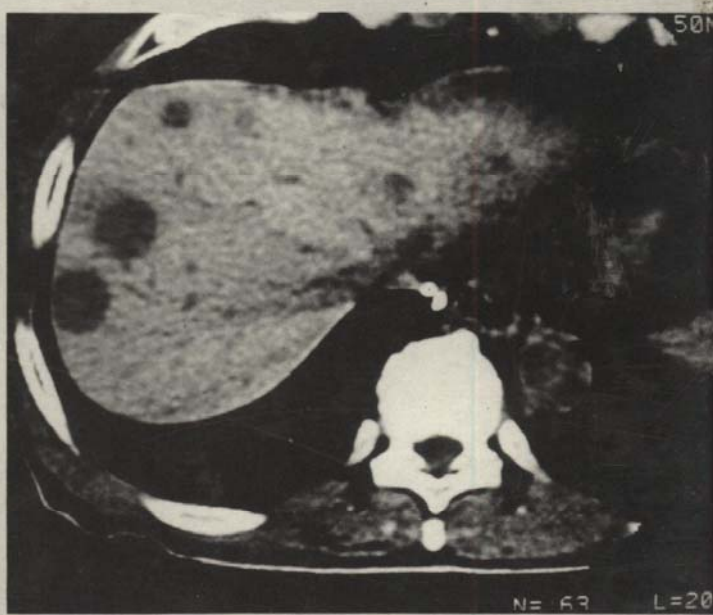

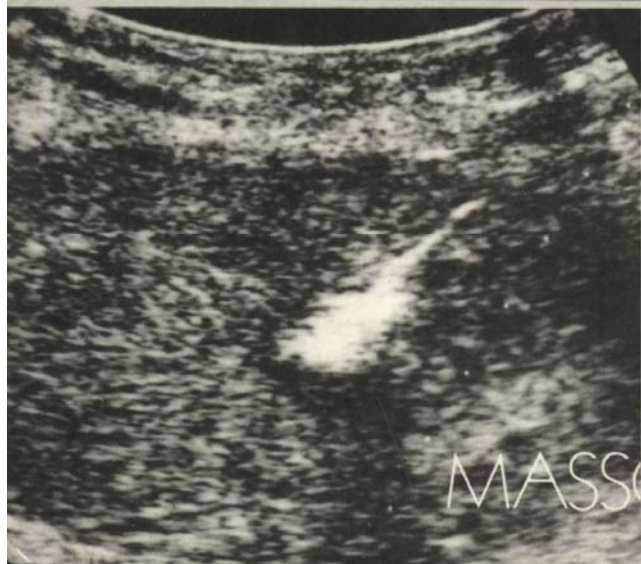

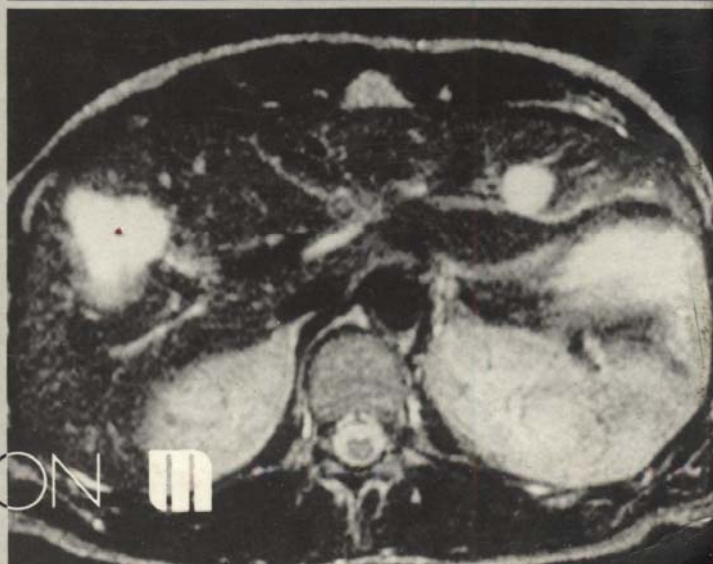

MASSON 

TABLE DES MATIÈRES

PRÉFACE. — <i>Le radio mutant</i> , par le Pr J. MOUIEL	VII
CHAPITRE 1. — <i>Carcinome hépatocellulaire</i> , par J.-N. BRUNETON, F. LAURENT, J. DROUILLARD	1
Caractères généraux	1
Épidémiologie, 1. Facteurs favorisants, 2. Étude anatomique, 3. Clinique, 4. Biologie, 4. Évolution et pronostic, 5.	
Imagerie	6
Échographie, 6. Scanographie, 15. IRM, 22. Angiographie, 25. Imagerie complémentaire, 27. Diagnostic différentiel, 27. Place de l'imagerie aux différents stades diagnostiques et préthérapeutiques de l'hépatome, 29.	
CHAPITRE 2. — <i>Métastases hépatiques</i> , par J.-N. BRUNETON, C. RAFFAELLI, P.-Y. MARCY	35
Caractères généraux	35
Fréquence, 35. Classification des métastases hépatiques, 36. Autres techniques diagnostiques, 36.	
Imagerie	37
Échographie, 37. TDM, 41. IRM, 49. Angiographie, 53. Diagnostic différentiel, 54.	
Diagnostic et bilan des métastases hépatiques	58
CHAPITRE 3. — <i>Autres tumeurs épithéliales malignes</i> , par J.-N. BRUNETON, J.-P. PRACROS, P. FORAY	64
Cholangiocarcinome	64
Hépatome fibrolamellaire	69
Hépatoblastome	73
Cystadénocarcinome	74
Carcinoïde primitif du foie	76
CHAPITRE 4. — <i>Tumeurs malignes non épithéliales</i> , par J.-N. BRUNETON, M.-C. ISENI, M.-C. PLAINFOSSE	80
Angiosarcome	80
Lymphomes	81

Hémangioendothéliome épithélioïde	85
Histiocytome fibreux malin	86
Sarcome de Kaposi	88
Sarcome embryonnaire	89
Plasmocytome	91
CHAPITRE 5. — <i>Surveillance des lésions malignes traitées</i> , par J.-N. BRUNETON, M.-Y. MOUROU, C. BALU-MAESTRO ...	94
Contrôle en cours de traitement	95
Alcoolisation des métastases hépatiques, 95. Cryothérapie per-opératoire, 95.	
Contrôle post-thérapeutique	95
Après chirurgie, 95. Chimiothérapie locale, 98. Chimiothérapie systémique, 101. Techniques d'embolisation, 101. Alcoolisation, 103. Radiothérapie, 103.	
CHAPITRE 6. — <i>Hémangiome</i> , par J.-N. BRUNETON, M.-Y. MOUROU, F. DUBRUQUE	108
Caractères généraux	108
Épidémiologie, 108. Anatomie, 109. Évolution, 109. Circonstances de diagnostic clinique, 110. Orientations thérapeutiques, 110.	
Imagerie	110
Échographie, 110. Scintigraphie, 113. Scanographie, 114. IRM, 118. Angiographie, 122. Ponction, 123. Indications de l'imagerie dans le diagnostic d'hémangiome, 124.	
CHAPITRE 7. — <i>Adénome hépatique</i> , par J.-N. BRUNETON, M.-N. FALEWEE, J.-M. FERRERO	129
Caractères généraux	129
Épidémiologie, 129. Formes anatomiques, 130. Données évolutives, 130. Circonstances diagnostiques, 130. Orientations thérapeutiques, 131.	
Imagerie	131
Échographie, 132. Scanographie, 132. IRM, 135. Angiographie, 137. Scintigraphie, 137. Ponction percutanée, 137.	
CHAPITRE 8. — <i>Hyperplasie nodulaire focale</i> , par J.-N. BRUNETON, B. PADOVANI, P. MELIA	139
Caractères généraux	139
Épidémiologie, 139. Caractères anatomiques, 140. Données évolutives, 140. Circonstances diagnostiques, 140. Options thérapeutiques, 140.	
Imagerie	141
Échographie, 141. Scanographie, 142. IRM, 146. Angiographie, 149. Scintigraphie, 150. Biopsie percutanée, 150.	
CHAPITRE 9. — <i>Autres lésions bénignes</i> , par J.-N. BRUNETON, J.-M. FERRERO, E. FRANCOIS	152
Lésions kystiques	152
Kyste biliaire, 152. Polykystose, 156. Cystadénome biliaire, 157.	

TABLE DES MATIÈRES

XI

Tumeurs graisseuses	158
---------------------------	-----

Lipome, 158. Autres tumeurs graisseuses, 159.

Tumeurs bénignes de l'enfant	161
------------------------------------	-----

Hémangioendothéliome, 161. Hamartome méenchymateux, 162.

Autres lésions	163
----------------------	-----

Adénome biliaire, 163. Hamartomes biliaires multiples, 164. Pseudotumeurs inflammatoires, 164.

Autres lésions conjonctives bénignes, 164.

INDEX ALPHABÉTIQUE DES MATIÈRES	167
---------------------------------------	-----