

Collection d'imagerie radiologique

Imagerie de l'appareil digestif supérieur

œsophage, estomac, duodénum

G. SCHMUTZ

L. FOURNIER, M. BOUIN, A. BENKO, D. RÉGENT

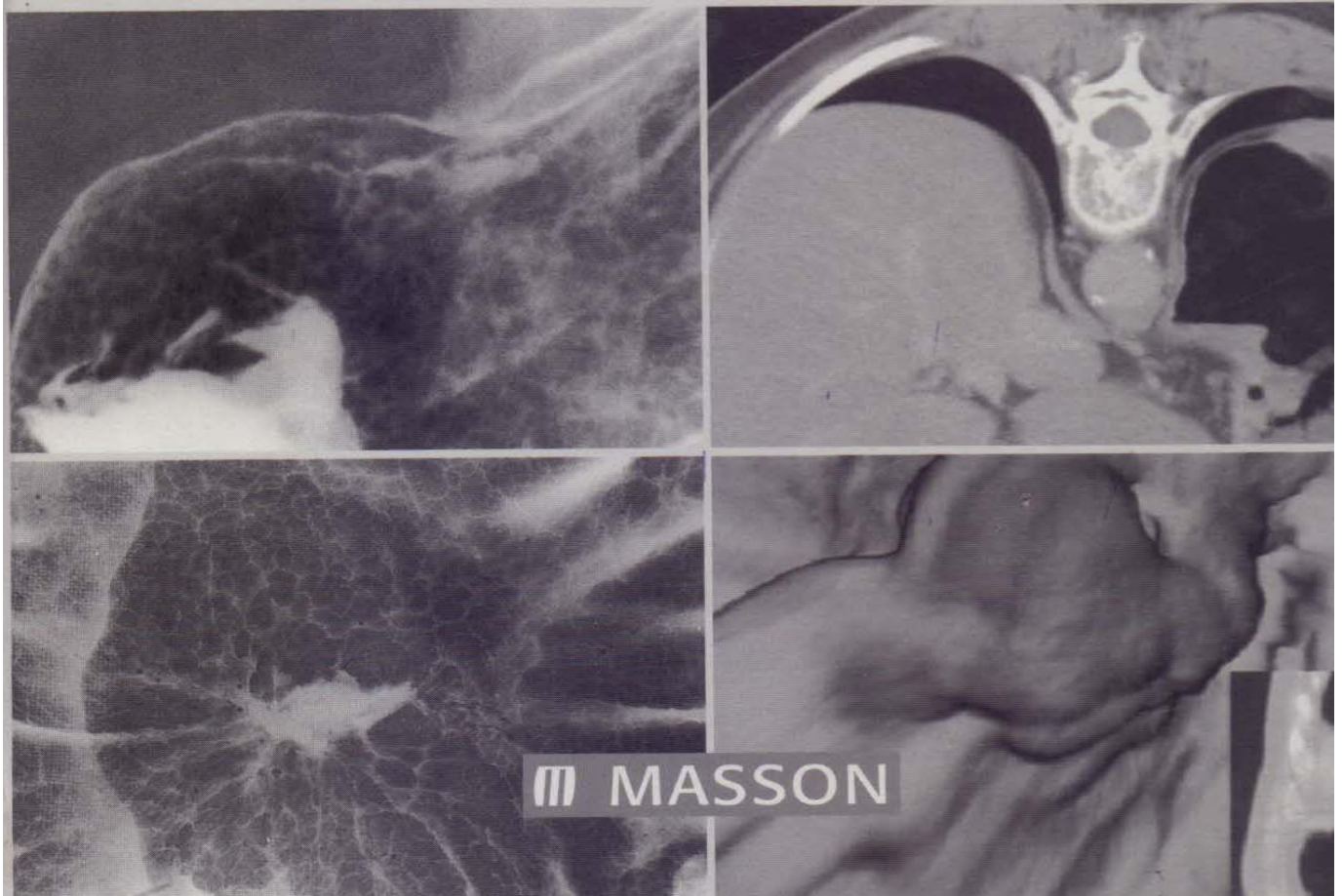

TABLE DES MATIÈRES

<i>Introduction</i>	IX
CHAPITRE 1 — Méthodes d'imagerie	1
<i>Radiographies sans préparation</i>	1
<i>Transit œso-gastro-duodéal (TOGD)</i>	2
Résultats (5). Complications (7).	
<i>Endoscopie œso-gastro-duodénale</i>	7
Technique d'examen (7). Indications (9). Complications (9).	
<i>Imagerie en coupes</i>	9
Échographie (9). Tomodensitométrie (TDM) (13). Imagerie par résonance magnétique (IRM) (18).	
<i>Autres techniques</i>	20
Endosonographie (20). Médecine nucléaire (21). Tomodensitométrie par émission de positons (TEP) (21). Explorations fonctionnelles (21).	
<i>Radiologie interventionnelle</i>	21
CHAPITRE 2 — Œsophage	25
<i>Anatomie radiologique et choix des méthodes d'imagerie</i>	25
Anatomie radiologique (25). Choix des méthodes d'imagerie (26).	
<i>Tumeurs</i>	26
Tumeurs épithéliales (27). Tumeurs conjonctives (39). Autres tumeurs et pseudo-tumeurs (49).	
<i>Œsophagite peptique et reflux gastro-œsophagien (RGO)</i>	52
Œsophagite peptique (52). Reflux gastro-œsophagien (RGO) (57). Hernie hiatale (62).	
<i>Œsophagites infectieuses et inflammatoires</i>	63
Œsophagite à Candida (<i>Candida albicans</i>) (66). Œsophagite à cytomégalovirus (67).	
Œsophagite herpétique (67). Tuberculose œsophagienne (68). Maladie de Crohn (71).	
Autres œsophagites (71).	
<i>Œsophagites caustiques et iatrogènes</i>	74
Œsophagites médicamenteuses (74). Œsophagites caustiques (75). Œsophagites iatrogènes (76). Œsophagites induites par absorption aiguë d'alcool (78).	
<i>Strictures et diverticules œsophagiens</i>	79
Déglutition normale et anomalies (80). Dyskinésies (81). Diverticules (84).	
<i>Œsophage traumatique</i>	87
Ruptures et perforations œsophagiennes (87). Syndrome de Mallory-Weiss (94).	
Hématome de l'œsophage (95).	

<i>Affections diverses de l'œsophage</i>	95
Varices œsophagiennes (96). Atteintes extrinsèques (98). Compressions vasculaires (101). Anneaux œsophagiens (104). Corps étrangers (105).	
<i>Œsophage postthérapeutique</i>	107
Traitement du reflux gastro-œsophagien et des hernies hiatales (108). Œsophagectomies étendues (109). Interventions chirurgicales limitées (110). Traitements perendoscopiques (110). Radiologie interventionnelle (111).	
CHAPITRE 3 — Estomac	117
<i>Anatomie radiologique et choix des méthodes d'imagerie</i>	117
Anatomie radiologique (117). Choix des méthodes d'imagerie (118).	
<i>Tumeurs gastriques</i>	118
Tumeurs épithéliales (118). Tumeurs conjonctives (129). Lymphomes malins non hodgkiniens (LNH) (132). Autres tumeurs rares (143).	
<i>Gastrites et gastropathies chroniques</i>	147
Gastrites aiguës (148). Gastrites chroniques non spécifiques (153). Gastrites infectieuses et parasitaires (155). Gastrites inflammatoires (157). Gastropathies à gros plis (159).	
<i>Maladie ulcéreuse gastro-duodénale</i>	162
Généralités (162). Imagerie de l'ulcère gastrique (162). Imagerie de l'ulcère duodénal (166). Complications des ulcères gastro-duodénaux (170).	
<i>Estomac et duodénum opérés</i>	173
Chirurgie de la maladie ulcéreuse gastro-duodénale (174). Chirurgie pour cancer gastrique (175).	
<i>Affections diverses</i>	175
Diverticules, diaphragmes et duplications (175). Varices et hématomes (176). Corps étrangers et bézoards (176). Volvulus gastrique (177). Gastropylégie et distension gastrique (178). Syndrome extrinsèque gastrique (181).	
CHAPITRE 4 — Duodénum	189
<i>Anatomie radiologique et choix des méthodes d'imagerie</i>	189
Anatomie radiologique (189). Choix des méthodes d'imagerie (189).	
<i>Tumeurs duodénales</i>	190
Tumeurs épithéliales (190). Tumeurs conjonctives (193). Lymphomes malins non hodgkiniens (LNH) (195). Autres tumeurs rares (196).	
<i>Duodénites et maladie ulcéreuse duodénale</i>	196
Duodénites aiguës (196). Duodénites chroniques non spécifiques (201). Duodénites chroniques spécifiques (202). Duodénites particulières (203).	
<i>Affections diverses</i>	204
Duplications (205). Diaphragme (206). Pancréas aberrant (207). Pancréas annulaire (207). Diverticules (208). Mégaduodénum (208). Lésions d'origine vasculaire (208). Traumatismes duodénaux (210). Fistule bilio-duodénale (210). Duodénum extrinsèque (213).	
Index	219