

Collection d'imagerie radiologique

Atlas d'imagerie thoracique

A. GANGI M.-Y. JEUNG C. ROY

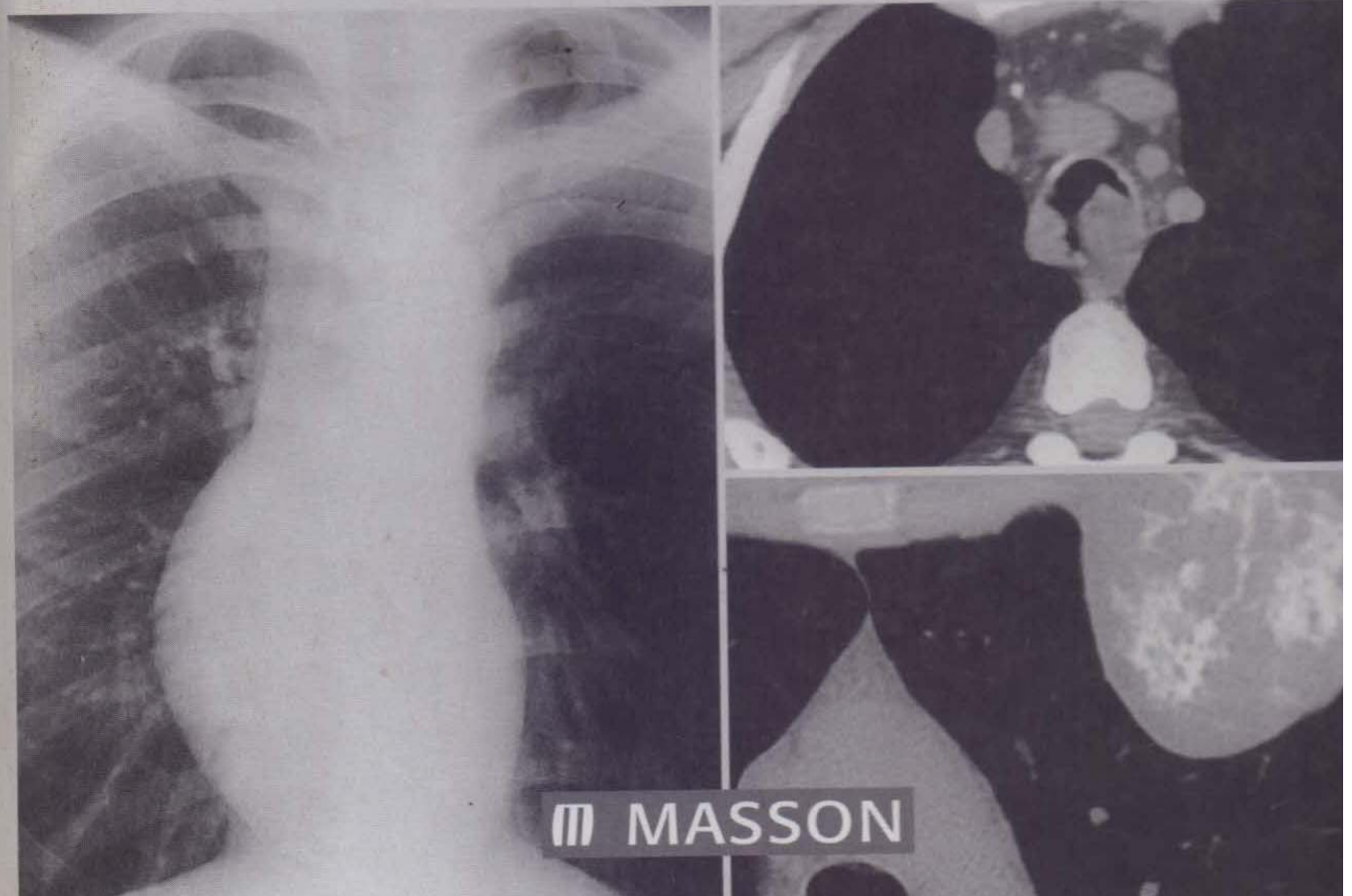

TABLE DES MATIÈRES

CHAPITRE 1. — <i>Pathologie des voies aériennes</i>	1
Bronchectasies	2
Impaction mucoïde	4
Bronchocèle	5
Syndrome du lobe moyen	6
Emphysème lobaire congénital (géant)	7
Malformations adénomatoïdes kystiques	8
Mucoviscidose	10
Aspergillose bronchopulmonaire allergique	11
Atrésie bronchique segmentaire	12
Manifestations radiologiques de l'asthme	14
Syndrome de Mac Leod (syndrome de Swyer-James)	16
Bronchiolite oblitérante et bronchiolite oblitérante avec pneumonie en voie d'organisation (BOOP)	17
Panbronchiolite	19
Syndrome de Kartagener	21
Tumeurs endobronchiques	22
Cylindrome	23
Calcification trachéobronchique	24
Amylose trachéobronchique	25
Fistule trachéo-cesophagienne	26
Broncholithiase	27
Atelectasie du lobe supérieur droit	29
Atelectasie du lobe moyen	31
Atelectasie du lobe inférieur droit	33
Atelectasie combinée du lobe moyen et du lobe inférieur droit	34
Atelectasie du lobe supérieur gauche	35
Atelectasie du lobe inférieur gauche	37
Emphysème	38
Déficience en alpha-1-antitrypsine	40
Agénésie, aplasie et hypoplasie pulmonaire	41
Bronchopneumopathie d'aspiration	43

CHAPITRE 2. — <i>Pathologie parenchymateuse localisée</i>	45
Pneumopathies bactériennes non tuberculeuses	46
Pneumopathie à <i>Mycoplasma pneumoniae</i> (maladie d'Eaton)	47
Ostéoarthroplastie hypertrophiante (Pierre-Marie)	49
Granulome infectieux pulmonaire	51
Hamartochondrome pulmonaire	52
Contusion pulmonaire	54
Hématome pulmonaire	55
Abscès pulmonaire	57
Actinomyose	58
Atélectasie ronde	59
Cancer bronchopulmonaire	60
Carcinome épidermoïde	61
Adénocarcinome	62
Carcinome à petites cellules	63
Carcinome à grandes cellules	64
Carcinome bronchioloalvéolaire	65
Tumeur carcinoïde	67
Classification TNM et stadification	69
Métastase des cancers bronchopulmonaires	71
Syndrome de Pancoast-Tobias	74
Pseudotumeur inflammatoire ou granulome à plasmocytes	75
Tuberculose primaire	77
Tuberculose post-primaire ou de réactivation	78
Mycobactériose atypique	80
Aspergillome	81
Aspergillose invasive	82
Poumon irradié	84
Nodule pulmonaire solitaire	86
Kyste hydatique	87
Tuberculome	88
Nocardiose	89
Pneumatocèle	90
 CHAPITRE 3. — <i>Pathologie diffuse du parenchyme pulmonaire</i>	 91
Tuberculose pulmonaire miliaire	92
Pneumopathies virales	93
Pneumoconioses	95
Asbestose	97
Histiocytose X	99
Lymphangiomyomatose	101

Alvéolites allergiques extrinsèques ou pneumopathies d'hypersensibilité.....	102
Pneumopathies à éosinophiles idiopathiques.....	104
Granulomatose de Wegener.....	105
Pneumopathie huileuse.....	106
Protéïnose alvéolaire.....	107
Collagénoses.....	109
Fibrose pulmonaire primitive.....	111
Pneumopathies médicamenteuses.....	112
Lymphangite carcinomateuse.....	114
Lymphome pulmonaire.....	115
Opacités pulmonaires multiples calcifiées.....	117
Métastases pulmonaires.....	119
Pneumopathie à <i>Pneumocystis carinii</i>	121
Syndrome de détresse respiratoire de l'adulte (SDRA).....	123
Sarcome de Kaposi.....	124
Insuffisance cardiaque aiguë.....	125
Sarcoïdose de type I.....	127
Sarcoïdose de type II.....	129
Sarcoïdose de type III.....	131
Sarcoïdose de type IV.....	132
 CHAPITRE 4. — Pathologie vasculaire du thorax	 133
Anévrysmes artério-veineux pulmonaires congénitaux.....	134
Dilatation idiopathique des artères pulmonaires.....	136
Anévrysme de l'artère pulmonaire.....	138
Malformation veineuse pulmonaire.....	140
Embolie pulmonaire cruorique.....	142
Infarctus pulmonaire.....	144
Embolie septique.....	145
Cœur pulmonaire chronique post-embolique.....	146
Hypertension artérielle pulmonaire.....	148
 CHAPITRE 5. — Pathologie vasculaire systémique	 149
Anévrysme de l'aorte thoracique.....	150
Dissection aortique.....	152
Rupture post-traumatique de l'aorte.....	153
Artère sous-clavière droite rétro-œsophagienne.....	155
Arc aortique à droite.....	156
Double arc aortique.....	158
Continuation azygos et hémiazygos.....	160
Double veine cave supérieure et veine cave supérieure gauche.....	162

Séquestration pulmonaire intralobaire.....	162
Séquestration pulmonaire extralobaire.....	162
Syndrome cave supérieur.....	160
Coarctation de l'aorte.....	168
Myxome de l'oreillette.....	17
CHAPITRE 6. — <i>Anomalies pleurales et péricardiques</i>	1
<i>Pneumothorax</i>	17
Épanchement pleural.....	17
Épanchement pleural cloisonné.....	17
Hémithorax.....	17
Fistule bronchopleurale.....	17
Empyème.....	17
Empyème de nécessité.....	18
Pleuropneumothorax infectieuse.....	18
Mésothéliome bénin (fibrome pleural).....	18
Calcifications pleurales.....	18
Plaques pleurales.....	18
Mésothéliome malin.....	18
Métastases pleurales.....	19
Lipome pleural.....	19
Extension tumorale péricardique et cardiaque.....	19
Épanchement péricardique.....	19
Péricardite tuberculeuse.....	19
CHAPITRE 7. — <i>Pathologie du diaphragme et de la paroi thoracique</i>	19
Dysostose cléido-crânienne.....	19
Syndrome des défilés thoraciques.....	19
Pectus excavatum.....	20
Pectus carinatum.....	20
Syndrome de Poland.....	20
Lipome pariétal.....	20
Rupture diaphragmatique post-traumatique.....	20
Hernie du foramen de Bochdalek.....	20
Hernie des fentes rétrosternales.....	20
Éventration.....	21
Surélévation unilatérale du diaphragme.....	21
Métastase pariétale.....	21
Chondrosarcome.....	21
Tumeurs malignes primitives.....	21

Tumeurs vasculaires de la paroi	217
Tumeurs nerveuses de la paroi	219
Dysplasie fibreuse	220
Ostéite sternale	221
 CHAPITRE 8. – <i>Pathologie médiastinale</i>	223
Classifications des lésions médiastinales	224
Thymome	225
Thymolipome	227
Kyste thymique	229
Adénopathies médiastinales	231
Maladie de Castleman	234
Maladie de Hodgkin	235
Lymphome non hodgkinien	237
Tumeurs à cellules germinales	239
Dérivés kystiques de l'intestin primitif antérieur	242
Goitre plongeant endothoracique	245
Lymphangiome	247
Amas graisseux et lipomatose médiastinale	248
Achalasie	250
Pneumomédiastin	251
Rupture œsophagienne	252
Cancer de l'œsophage	254
Varices œsophagiennes	256
Kyste pleuropéricardique	257
Médiastinite aiguë et chronique	258
Méningocèle thoracique	261
Neurofibromatose	263
Tumeurs nerveuses	264
 Index	267