ATLAS RADIOGRAPHIQUE D'ANATOMIE DENTAIRE

M.J. Kastle



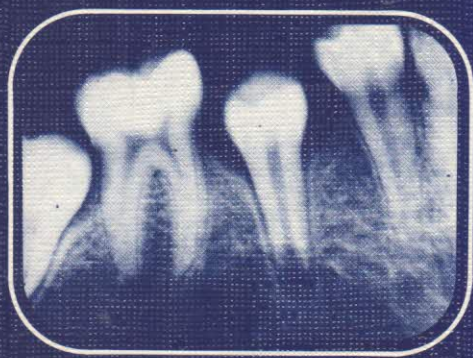

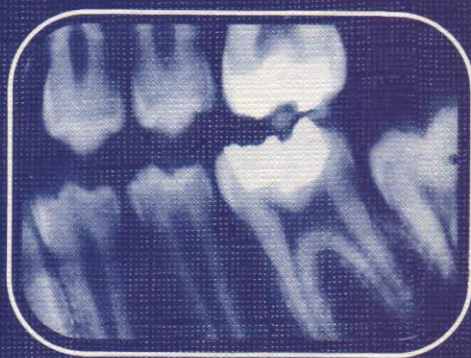

MASSON 

TABLE DES MATIÈRES

Préface

Avant-propos

RADIOGRAPHIES INTRA-ORALES

I. — *Anatomie de l'arcade maxillaire*

Planche 1	Vue de la région molaire supérieure	2
Planche 2	Vue de la région molaire supérieure	4
Planche 3	Vue de la région molaire supérieure	6
Planche 4	Vue de la région molaire supérieure	8
Planche 5	Vue de la région molaire supérieure	10
Planche 6	Vue de la région molaire supérieure	12
Planche 7	Vue de la région prémolaire supérieure	14
Planche 8	Vue de la région prémolaire supérieure	16
Planche 9	Vue de la région prémolaire supérieure	18
Planche 10	Vue de la région prémolaire supérieure	20
Planche 11	Vue de la région molaire-prémolaire supérieure	22
Planche 12	Vue de la région canine supérieure	24
Planche 13	Vue de la région canine supérieure	26
Planche 14	Vue de la région canine supérieure	28
Planche 15	Vue de la région canine supérieure	30
Planche 16	Vue de la région incisive supérieure	32
Planche 17	Vue de la région incisive supérieure	34
Planche 18	Vue de la région incisive supérieure	36
Planche 19	Vue de la région incisive supérieure	38
Planche 20	Vue de la région incisive supérieure	40
Planche 21	Vue de la région incisive supérieure	42
Planche 22	Vue de la région incisive supérieure	44

II. — Anatomie de l'arcade mandibulaire

Planche 23	Vue de la région molaire mandibulaire	46
Planche 24	Vue de la région molaire mandibulaire	48
Planche 25	Vue de la région molaire mandibulaire	50
Planche 26	Vue de la région molaire mandibulaire	52
Planche 27	Vue de la région molaire mandibulaire	54
Planche 28	Vue de la région molaire mandibulaire	56
Planche 29	Vue de la région prémolaire mandibulaire	58
Planche 30	Vue de la région prémolaire mandibulaire	60
Planche 31	Vue de la région prémolaire mandibulaire	62
Planche 32	Vue de la région prémolaire mandibulaire	64
Planche 33	Vue de la région prémolaire-molaire mandibulaire	66
Planche 34	Vue de la région prémolaire-molaire mandibulaire	68
Planche 35	Vue de la région prémolaire-molaire mandibulaire	70
Planche 36	Vue de la région prémolaire-molaire mandibulaire	72
Planche 37	Vue de la région canine mandibulaire	74
Planche 38	Vue de la région canine mandibulaire	76
Planche 39	Vue de la région canine mandibulaire	78
Planche 40	Vue de la région canine mandibulaire	80
Planche 41	Vue de la région incisive mandibulaire	82
Planche 42	Vue de la région incisive mandibulaire	84
Planche 43	Vue de la région incisive mandibulaire	86

III. — Anatomie par clichés rétro-coronaires (*bitewing*)

Planche 44	Vue de la région molaire-prémolaire	88
Planche 45	Vue de la région molaire-prémolaire	90
Planche 46	Vue de la région molaire-prémolaire	92
Planche 47	Vue de la région molaire-prémolaire	94

IV. — Anatomie par films occlusaux du maxillaire et de la mandibule

Planche 48	Vue occlusale antéro-supérieure	96
Planche 49	Vue occlusale antéro-supérieure	98
Planche 50	Vue occlusale antéro-mandibulaire	100

TABLE DES MATIÈRES

RADIOGRAPHIES EXTRA-ORALES

Planche 51	Vue latérale oblique de la mâchoire.	104
Planche 52	Vue latérale oblique de la mâchoire.	106
Planche 53	Vue latérale oblique de la mâchoire.	108
Planche 54	Vue latérale oblique de la mâchoire.	110
Planche 55	Vue panoramique	112
Planche 56	Vue panoramique (édenté)	114
Planche 57	Vue panoramique (jeune enfant)	116
Planche 58	Vue panoramique	118
Planche 59	Vue panoramique	120
Planche 60	Vue panoramique	122
Planche 61	Vue panoramique (édenté)	124
Planche 62	Vue panoramique	126
Planche 63	Vue téléprofil	128
Planche 64	Vue téléprofil	130
Planche 65	Vue téléprofil	132
Planche 66	Vue téléprofil	134
Planche 67	Vue antéro-postérieure cranio-faciale	136
Planche 68	Vue antéro-postérieure cranio-faciale	138
Planche 69	Vue des zones sinusiennes	140
Planche 70	Vue de l'articulation temporo-mandibulaire (rayon latéral).	142
Planche 71	Vue de l'articulation temporo-mandibulaire (rayon transorbital).	144
<i>Index alphabétique</i>		147