

LA RADIOLOGIE DE POCHE

# Vasculaire

Les 100 principaux diagnostics

Bradley

Zwiebel

Roberts

Osborn

Harnsberger

Tanenbaum



MALOINE



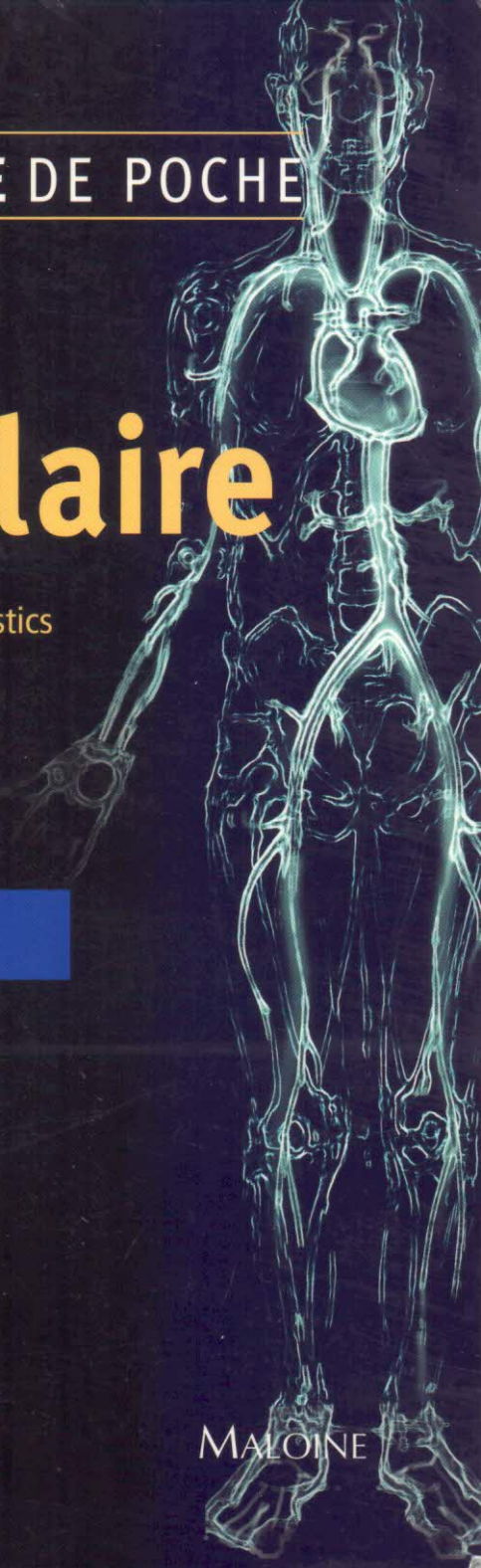

# Sommaire

## Cerveau

Persistance de l'artère trigémينية	3
<i>Lawrence N Tanenbaum MD</i>	
Maladie de Sturge-Weber	6
<i>William G Bradley Jr MD PhD</i>	
Maladie de von Hippel-Lindau	9
<i>Anne G Osborn MD</i>	
Malformation de la grande veine cérébrale (de Galien)	12
<i>William G Bradley Jr MD PhD</i>	
Malformation artérioveineuse, cerveau	15
<i>Anne G Osborn MD</i>	
Angiome veineux	18
<i>Anne G Osborn MD</i>	
Malformation caverneuse	21
<i>Anne G Osborn MD</i>	
Télangiectasie capillaire	24
<i>Anne G Osborn MD</i>	
Accident vasculaire cérébral de l'enfant/adulte jeune	27
<i>William G Bradley Jr MD PhD</i>	
Dérépanocytose	30
<i>William G Bradley Jr MD PhD</i>	
Athérosclérose intracrânienne	33
<i>William G Bradley Jr MD PhD</i>	
Athérosclérose extracrânienne	36
<i>Anne G Osborn MD</i>	
Accident vasculaire ischémique cérébral aigu	39
<i>Anne G Osborn MD</i>	
Angiopathie amyloïde cérébrale	42
<i>Anne G Osborn MD</i>	
Ischémie par atteinte des petits vaisseaux	45
<i>William G Bradley Jr MD PhD</i>	
Vasculopathie radique, SNC	48
<i>Anne G Osborn MD</i>	
Anévrisme sacculaire	51
<i>Anne G Osborn MD</i>	
Anévrisme fusiforme	54
<i>Anne G Osborn MD</i>	
Thrombose du sinus sagittal	57
<i>Anne G Osborn MD</i>	
Encéphalopathie hypertensive	60
<i>William G Bradley Jr MD PhD</i>	
Thrombose du sinus caverneux	63
<i>Lawrence N Tanenbaum MD</i>	
Pseudo-anévrisme carotidien intracrânien	66
<i>Anne G Osborn MD</i>	
Maladie de moya-moya	69
<i>William G Bradley Jr MD PhD</i>	
Vascularite intracrânienne	72
<i>Lawrence N Tanenbaum MD</i>	
Shunts artérioveineux (AV) durs, cerveau	75
<i>Anne G Osborn MD</i>	
Fistule carotido-caverneuse	78
<i>Lawrence N Tanenbaum MD</i>	
Angioblastome	81
<i>Anne G Osborn MD</i>	

Migraine	84
<i>William G Bradley Jr MD PhD</i>	
Sidérose superficielle	87
<i>William G Bradley Jr MD PhD</i>	
Hémorragie hypertensive	90
<i>Anne G Osborn MD</i>	
Pontage carotide externe-carotide interne	93
<i>Lawrence N Tanenbaum MD</i>	
Hémorragie intracrânienne primitive	96
<i>William G Bradley Jr MD PhD</i>	
Anévrisme postopératoire	99
<i>William G Bradley Jr MD PhD</i>	

## Tête et cou

Sténose carotidienne, extracrânienne	105
<i>William J Zwiebel MD</i>	
Insuffisance vertébrobasilaire	108
<i>William G Bradley Jr MD PhD</i>	
Vol sous-clavier	111
<i>William J Zwiebel MD</i>	
Endartérectomie carotidienne, période postopératoire	114
<i>William G Bradley Jr MD PhD</i>	
Dissection de l'artère carotide	117
<i>William J Zwiebel MD</i>	
Dissection de l'artère vertébrale	120
<i>William G Bradley Jr MD PhD</i>	
Artère carotide interne aberrante	123
<i>H Ric Harnsberger MD</i>	
Persistence de l'artère stapédienne	126
<i>H Ric Harnsberger MD</i>	
Angiome de la tête et du cou	129
<i>Richard H Wiggins III MD</i>	
Déhiscence du bulbe jugulaire	132
<i>Richard H Wiggins III MD</i>	
Diverticule du bulbe jugulaire	135
<i>Richard H Wiggins III MD</i>	
Pseudo-anévrisme carotidien, extracrânien	138
<i>Anne G Osborn MD</i>	
Fistule artérioveineuse du cou	141
<i>William J Zwiebel MD</i>	
Anévrisme de l'ACI pétreuse	144
<i>H Ric Harnsberger MD</i>	
Dysplasie fibromusculaire cervicale	147
<i>H Ric Harnsberger MD</i>	
Thrombose de la veine jugulaire	150
<i>William J Zwiebel MD</i>	
Angiofibrome juvénile	153
<i>H Ric Harnsberger MD</i>	
Paragangliome du glomus carotidien	156
<i>William J Zwiebel MD</i>	
Paragangliome du glomus vagal	159
<i>H Ric Harnsberger MD</i>	
Glomus jugulotympanique	162
<i>H Ric Harnsberger MD</i>	
Glomus tympanique	165
<i>H Ric Harnsberger MD</i>	

## Rachis

Infarctus de la moelle épinière	171
<i>William G Bradley Jr MD PhD</i>	
Fistule artérioveineuse durale, rachis	174
<i>Kevin R Moore MD</i>	
Malformation artérioveineuse, rachis	177
<i>Karen L Salzman MD</i>	

## Thorax

Arc aortique double	183
<i>Lane F Donnelly MD</i>	
Compression par le tronc artériel brachiocéphalique	186
<i>Lane F Donnelly MD</i>	
Aorte descendante médiane	189
<i>Lane F Donnelly MD</i>	
Maladie de Takayasu	192
<i>Anne Roberts MD</i>	
Syndrôme de Marfan (SM)	195
<i>Anne G Osborn MD</i>	
anévrisme mycotique	198
<i>Thomas M. Grist MD</i>	
Maladie de Horton	201
<i>Anne Roberts MD</i>	
Dissection aortique	204
<i>Eric Chen MD</i>	
Dilacération aortique traumatique	207
<i>Thomas M. Grist MD</i>	
Ulcère pénétrant de l'aorte	210
<i>Anne Roberts MD</i>	
Embolie pulmonaire	213
<i>Thomas M. Grist MD</i>	
Télangiectasie hémorragique héréditaire (THH)	216
<i>Anne G Osborn MD</i>	

## Abdomen

Infection d'un greffon aortique	221
<i>Anne Roberts MD</i>	
anévrisme aortique	224
<i>William J Zwiebel MD</i>	
Risque d'anévrisme de l'aorte abdominale	227
<i>Eric Chen MD</i>	
Maladie occlusive coeliaque/de l'AMS	230
<i>William J Zwiebel MD</i>	
Hypertension portale (HTP)	233
<i>William J Zwiebel MD</i>	
Syndrôme de Budd-Chiari	236
<i>William J Zwiebel MD</i>	
Occlusion de la veine porte	239
<i>William J Zwiebel MD</i>	
Shunt portocave intrahépatique transjugulaire (SPIT), suivi	242
<i>William J Zwiebel MD</i>	

## Reins

Pyléartérite noueuse	247
<i>Anne Roberts MD</i>	

Sténose d'une artère rénale	250
<i>William J Zwiebel MD</i>	
Thrombose d'une veine rénale	253
<i>William J Zwiebel MD</i>	
Envahissement tumoral d'une veine rénale	256
<i>William J Zwiebel MD</i>	
Cancer du rein à cellules claires	259
<i>Anne Roberts MD</i>	
Dysfonction d'un greffon rénal	262
<i>Anne Roberts MD</i>	
Dysplasie fibromusculaire rénale	265
<i>William J Zwiebel MD</i>	

## Membres supérieurs/inférieurs

Artère sous-clavière droite aberrante	271
<i>Anne Roberts MD</i>	
Thrombose de la veine sous-clavière	274
<i>William J Zwiebel MD</i>	
Sténose/occlusion sous-clavière	277
<i>William J Zwiebel MD</i>	
Fistule artérioveineuse pour dialyse	280
<i>Anne Roberts MD</i>	
Occlusion veineuse par cathéter	283
<i>Anne Roberts MD</i>	
Syndrome de traversée thoraco-cervico-brachiale (veineux)	286
<i>Anne Roberts MD</i>	
Traumatisme artériel du membre inférieur	289
<i>William J Zwiebel MD</i>	
Syndrome de l'artère poplitée piégée	292
<i>Thomas M. Grist MD</i>	
Artériopathie fémoropoplitée	295
<i>William J Zwiebel MD</i>	
Artériopathie iliaque	298
<i>William J Zwiebel MD</i>	
Thrombose veineuse aiguë/subaiguë	301
<i>William J Zwiebel MD</i>	
Thrombose veineuse chronique	304
<i>William J Zwiebel MD</i>	
Insuffisance veineuse	307
<i>William J Zwiebel MD</i>	
Maladie de Buerger	310
<i>Anne Roberts MD</i>	
Angiomasose musculo-squelettique	313
<i>William G Bradley Jr MD PhD</i>	
Hémangioendothéliome musculo-squelettique	316
<i>William G Bradley Jr MD PhD</i>	