

NEUROLOGIE II

CONFÉRENCES
DE
PATHOLOGIE
MÉDICALE
internat-faculté

5^e Édition

R. PERELMAN

FORMES RESPIRATOIRES DE LA MALADIE DE HEINE-
MÉDIN

POLYNÉVRITE ALCOOLIQUE

MÉNINGITE À MÉNINGOCOQUES

MÉNINGITE TUBERCULEUSE DE L'ADULTE

PARAPLÉGIES PAR COMPRESSION DE LA MOELLE

SYNDROMES PARKINSONIENS



LIBRAIRIE MALOINE S.A. · EDITEUR · PARIS 6

19.1 0 UA

CONFÉRENCES DE PATHOLOGIE MÉDICALE INTERNAT-FACULTÉ

B.61-90
T.2 EX.1

5^e édition entièrement re



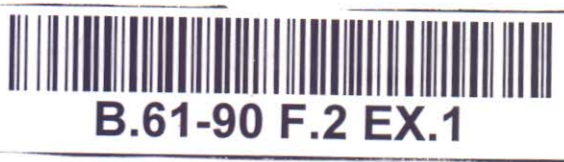

PAR
R. PERELMAN

Professeur agrégé
Médecin des Hôpitaux de Paris

27 cm

ADMINISTRATION
LIBRAIRIE MALOINE

Société anonyme d'éditions médicales et scientifiques au capital de 458 750 F

27, RUE DE L'ÉCOLE-DE-MÉDECINE, 75006 PARIS

DIRECTEUR ADMINISTRATIF : **A. PHILIPPART**

Tél. : 326-52-16 et 52-18. — C. C. P. Paris 670. — R. C. Seine 55 B 5565. — R. P. Seine C. A. 14 370

PUBLICITÉ : **MALOINE (M^{me} Grimm)** — 52, rue Galande, PARIS-5^e — Tél. : 633-27-93

NEUROLOGIE II

SOMMAIRE

	Pages		Pages
● FORMES RESPIRATOIRES DE LA MALADIE DE HEINE-MEDIN	3	● MÉNINGITE TUBERCULEUSE DE L'ADULTE	57
● POLYNÉVRITE ALCOOLIQUE	15	● PARAPLÉGIES PAR COMPRESSION DE LA MOELLE	73
● MÉNINGITE A MÉNINGOCOQUES	31	● SYNDROMES PARKINSONIENS	85

CONFÉRENCES DE PATHOLOGIE MÉDICALE INTERNAT-FACULTÉ

Cinquième édition

par R. PERELMAN

Professeur agrégé - Médecin des Hôpitaux

SOMMAIRE DES FASCICULES DE NEUROLOGIE

Fascicule I

Diagnostic
des hémiplésies
Hémorragies méningées
non traumatiques
Maladie de Heine-Medin
Diagnostic
des polynévrites
Formes cliniques
des épilepsies
Tumeurs de la fosse céré-
brale postérieure
Paraplégies flasques

Fascicule II

Formes respiratoires de la
maladie de Heine-Medin
Méningite
à méningocoques
Polynévrite alcoolique
Méningite tuberculeuse
de l'adulte
Paraplégies par compres-
sion de la moelle
Syndromes parkinsoniens

Fascicule III

Sciatique
Hypertension
intra-crânienne
Méningites aiguës
purulentes
Paralysie faciale périphé-
rique
Petit mal épileptique
Syndromes confusionnels
Paraplégies spasmodiques

Fascicule IV

Sclérose en plaques
Chorée de Sydenham
Diagnostic des comas
non traumatiques
Épilepsies faciales
Méningites lymphocytaires
aiguës bénignes
Hémorragies méningées
sous-arachnoïdiennes
de l'adulte
Méningite tuberculeuse
de l'enfant